

BEAUTY SYSTEMS

ПРОФЕССИОНАЛЬНОЕ МЕДИЦИНСКОЕ ОБОРУДОВАНИЕ

РЕЗУЛЬТАТЫ

до/после CO₂ лазером

DERMAXEL™



ЛАЗЕРНОЕ ОМОЛОЖЕНИЕ

CO₂ лазером DERMAXEL

BEAUTY SYSTEMS

ПРОФЕССИОНАЛЬНОЕ МЕДИЦИНСКОЕ ОБОРУДОВАНИЕ



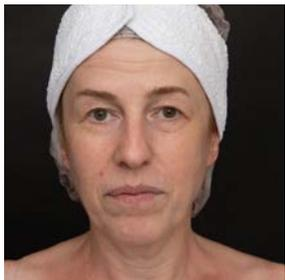

Пациент:

женщина, 48 лет

Процедура:

лазерное омоложение лица и век с эффектом блефаропластики





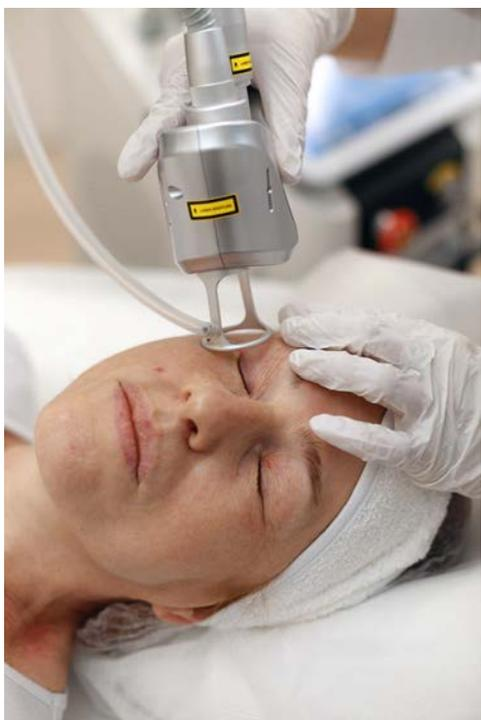

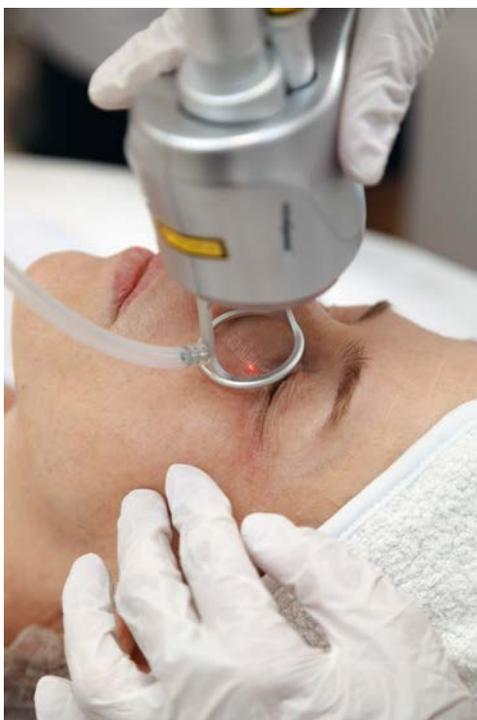

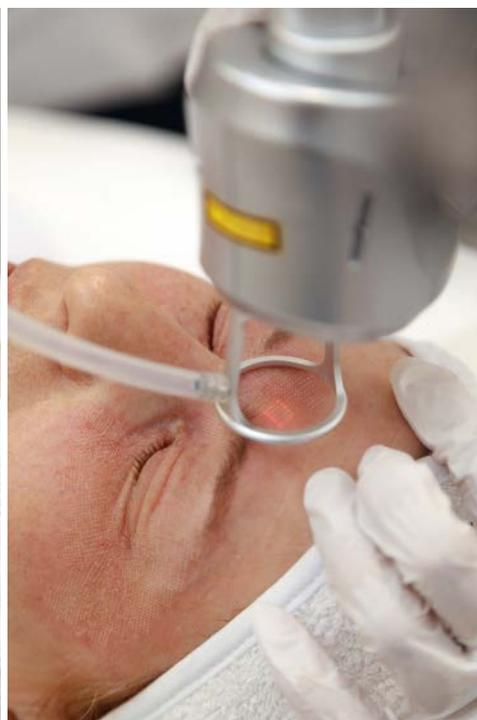

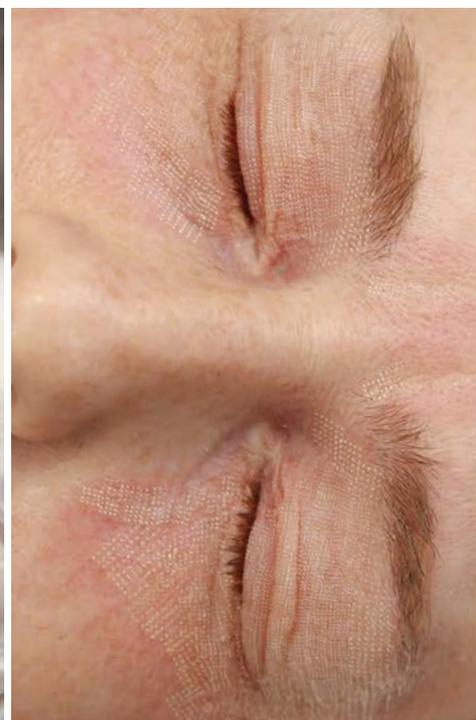

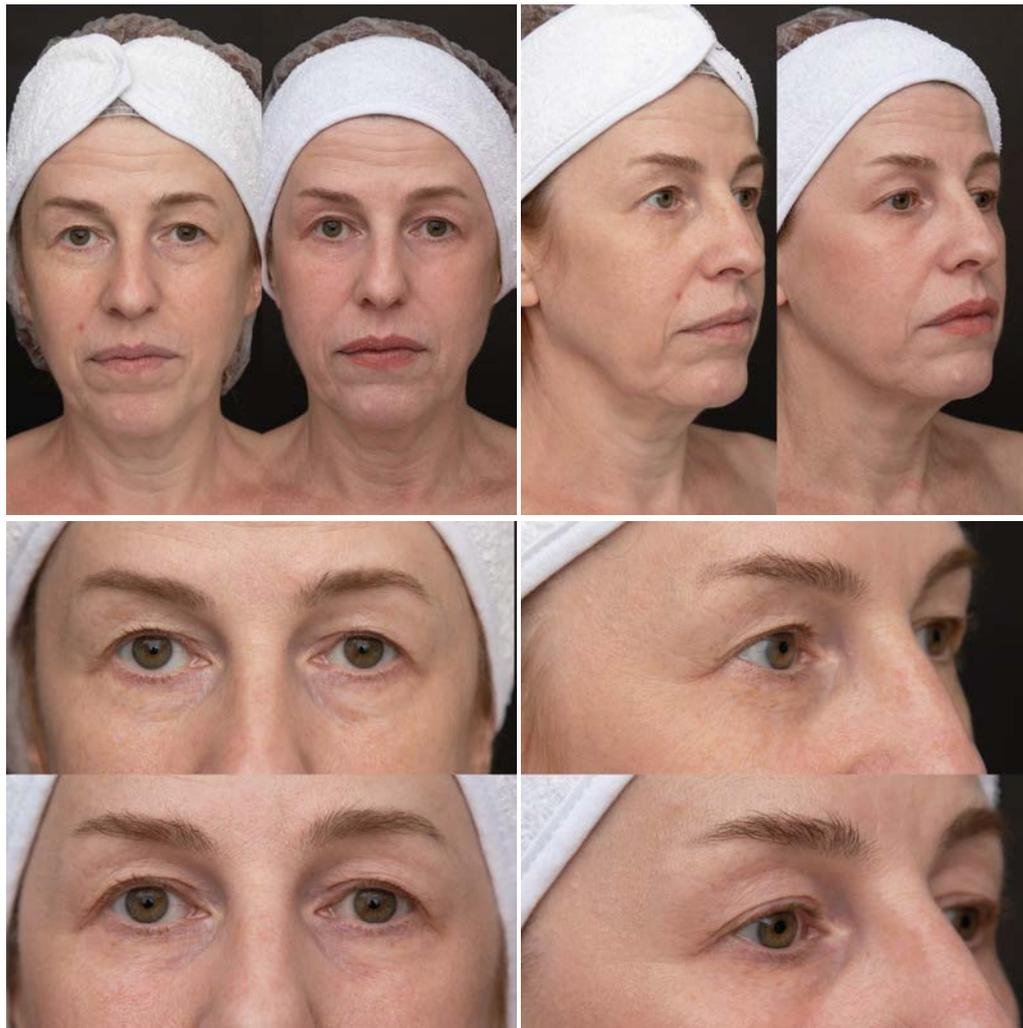

Результат после процедуры через месяц:

- сокращение кожного лоскута верхнего века;
- уменьшение морщин;
- осветление кожи;
- улучшение качества кожи.



BEAUTY SYSTEMS

ПРОФЕССИОНАЛЬНОЕ МЕДИЦИНСКОЕ ОБОРУДОВАНИЕ



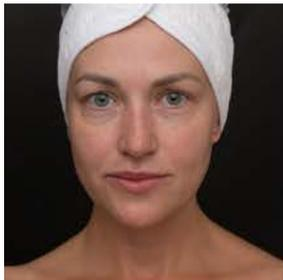

Пациент:

женщина, 36 лет

Процедура:

лазерное омоложение век с эффектом блефаропластики



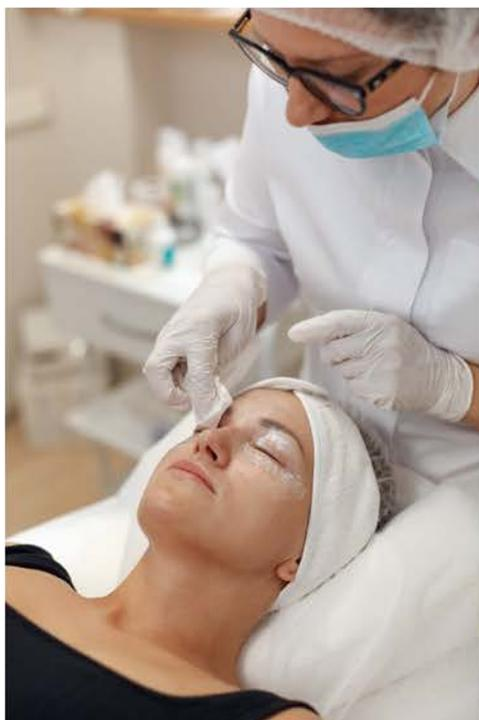

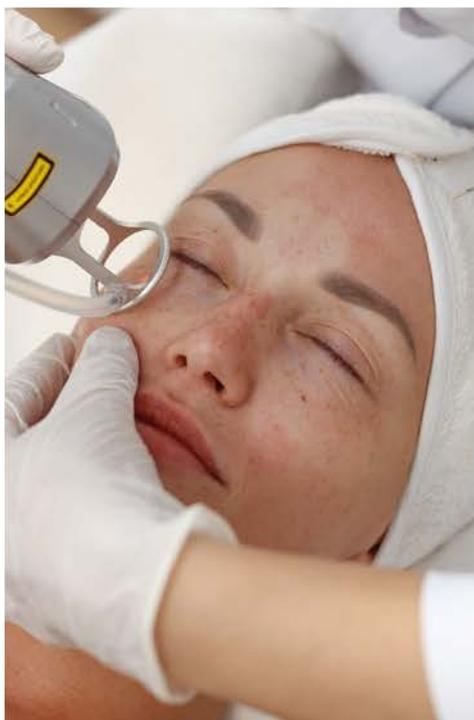

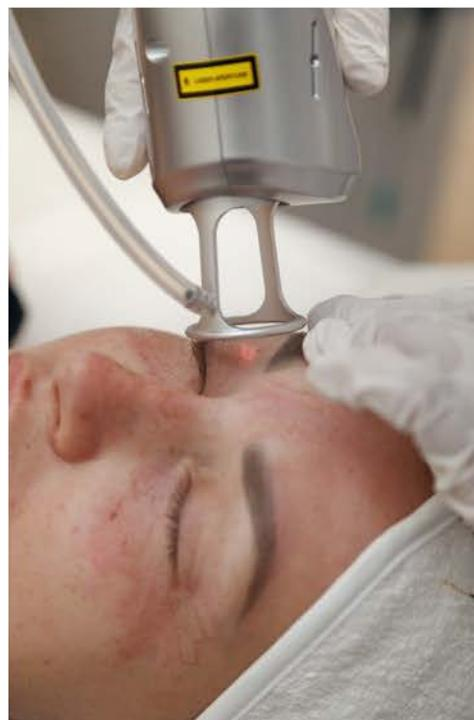

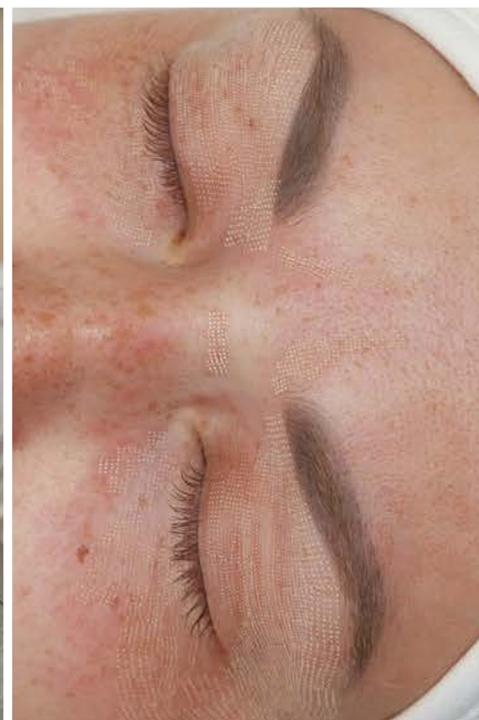

BEAUTY SYSTEMS

ПРОФЕССИОНАЛЬНОЕ МЕДИЦИНСКОЕ ОБОРУДОВАНИЕ



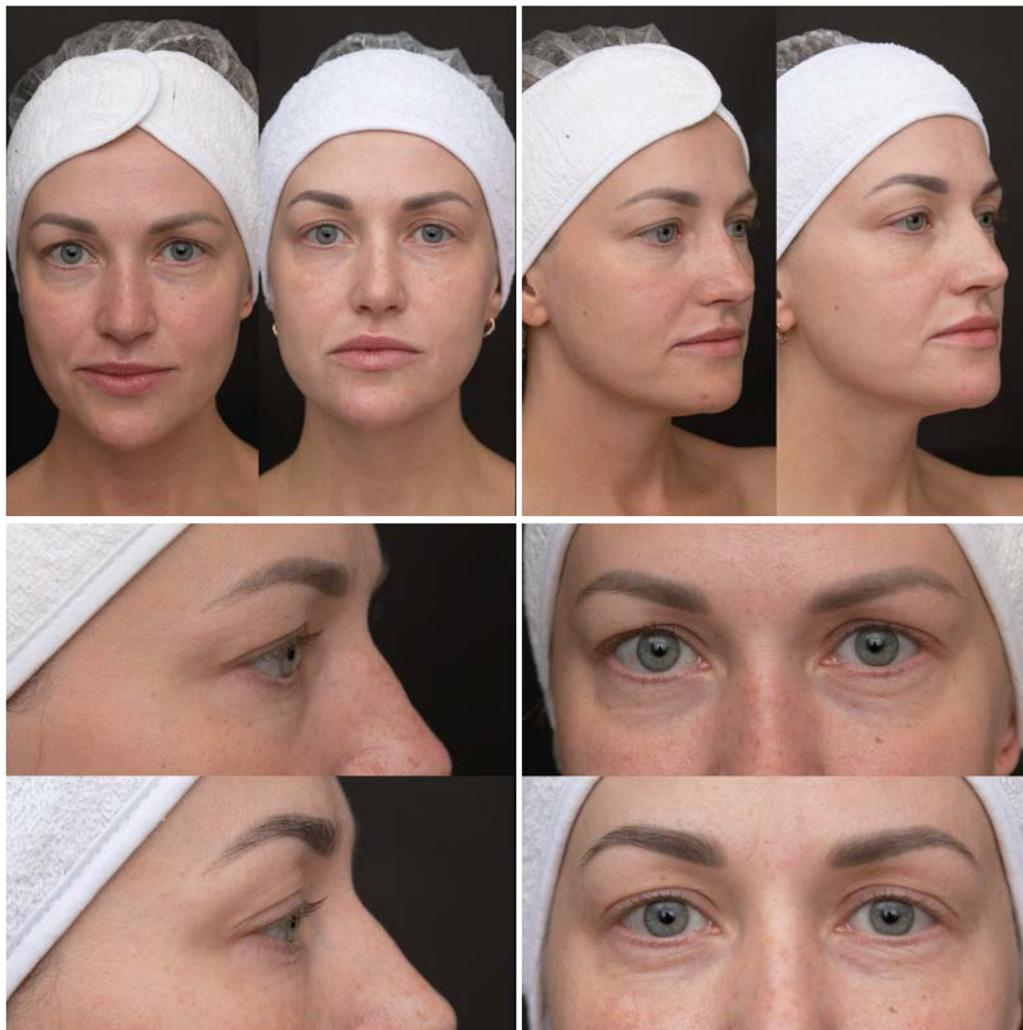

По этой ссылке/*qr*-коду Надежда Коровкина (врач-дерматовенеролог, косметолог) подробно разбирает на практике процедуру по лазерному омоложению век:

- используемые материалы и методы;
- протокол процедуры;
- и, конечно же, результаты коррекции на фракционном лазере Dermaxel™.

Результат после процедуры через месяц:

- сокращение кожного лоскута верхнего века;
- уменьшение морщин;
- осветление кожи;
- эффект лифтинга.

BEAUTY SYSTEMS

ПРОФЕССИОНАЛЬНОЕ МЕДИЦИНСКОЕ ОБОРУДОВАНИЕ

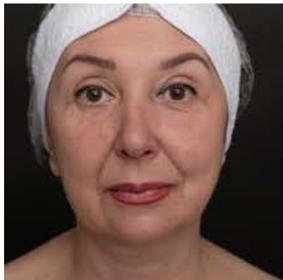

Пациент:

женщина, 53 года

Процедура:

лазерное омоложение век с эффектом блефаропластики



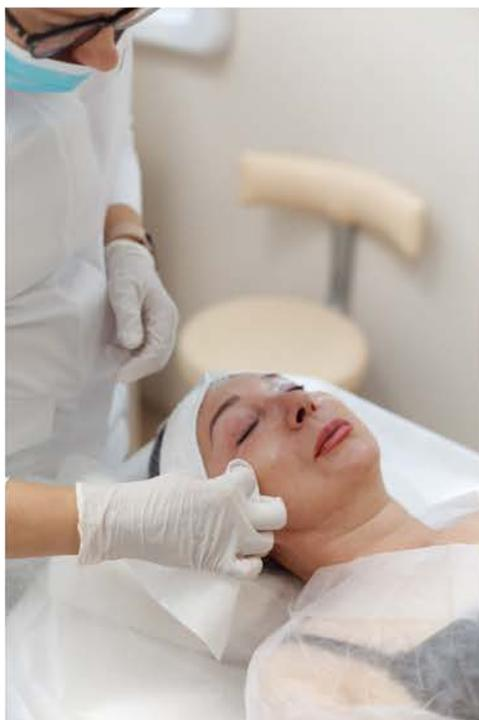

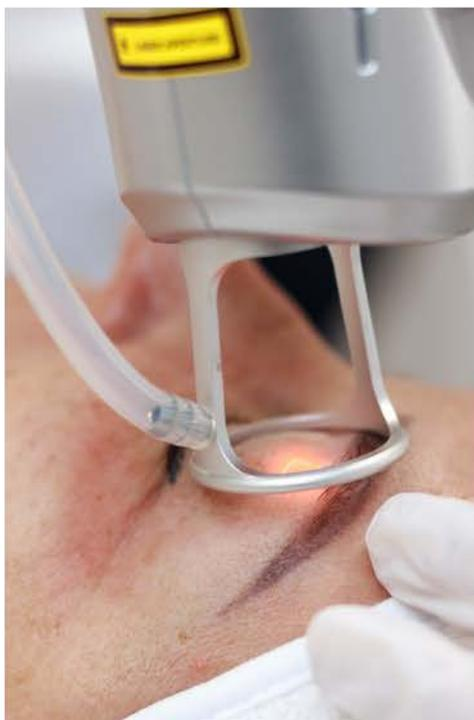

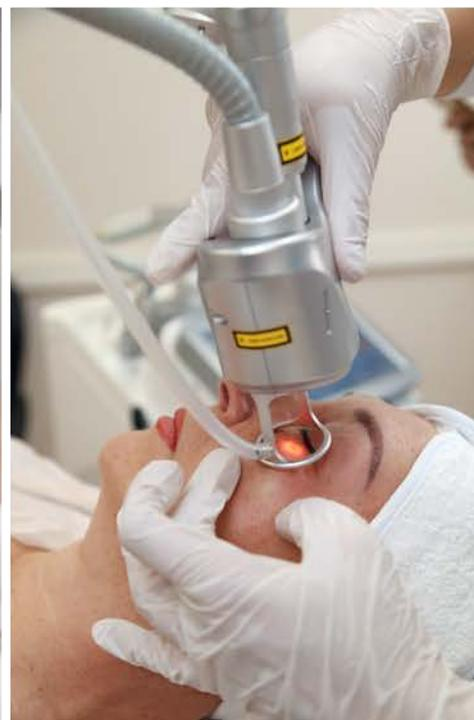

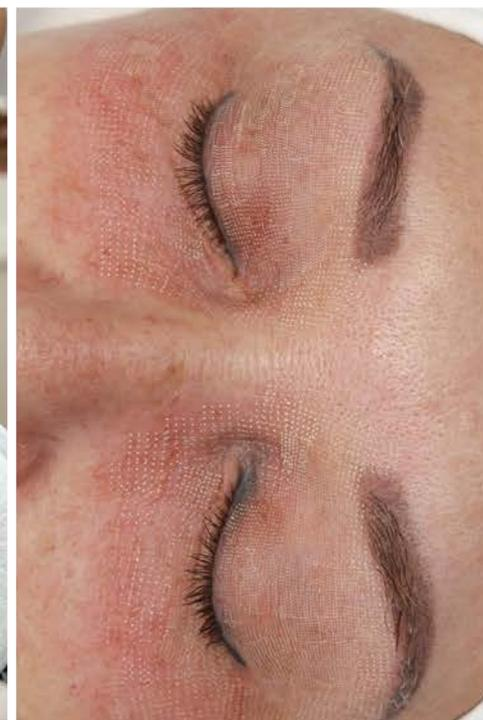

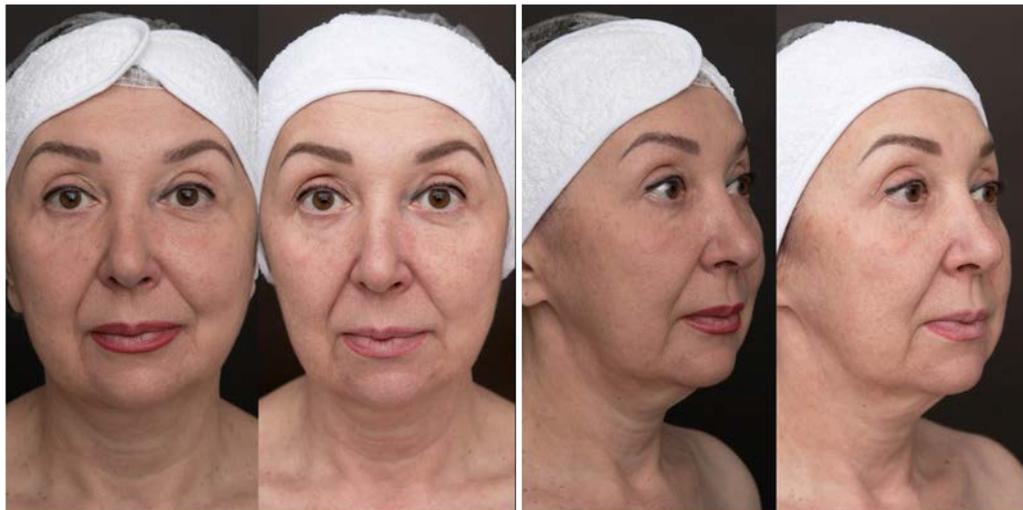

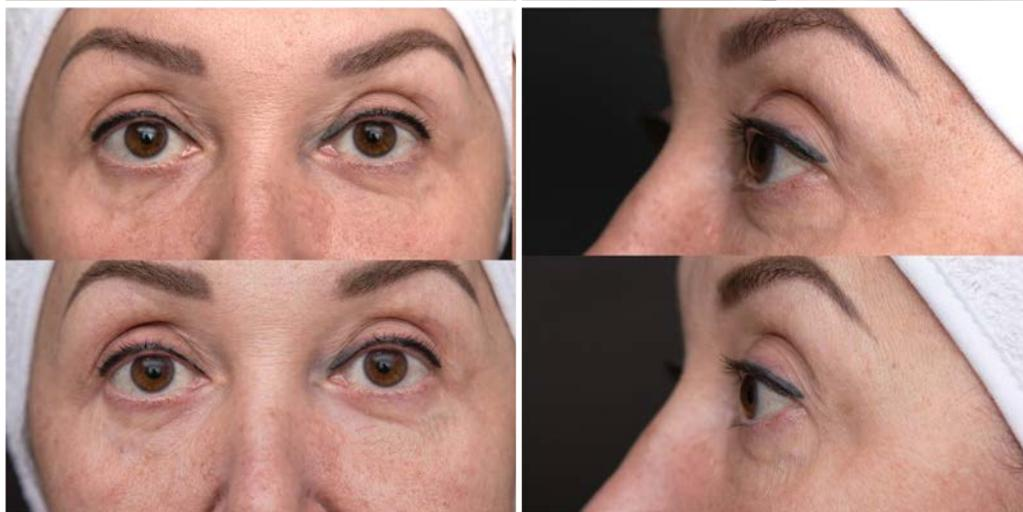

Результат после процедуры через месяц:

- улучшение рельефа кожи;
- уменьшение выраженности складки на нижнем веке;
- сокращение морщин;
- осветление кожи.

BEAUTY SYSTEMS

ПРОФЕССИОНАЛЬНОЕ МЕДИЦИНСКОЕ ОБОРУДОВАНИЕ



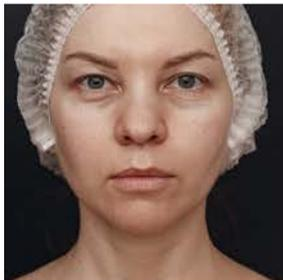

Пациент:

женщина, 36 лет

Процедура:

лазерное омоложение век с эффектом блефаропластики



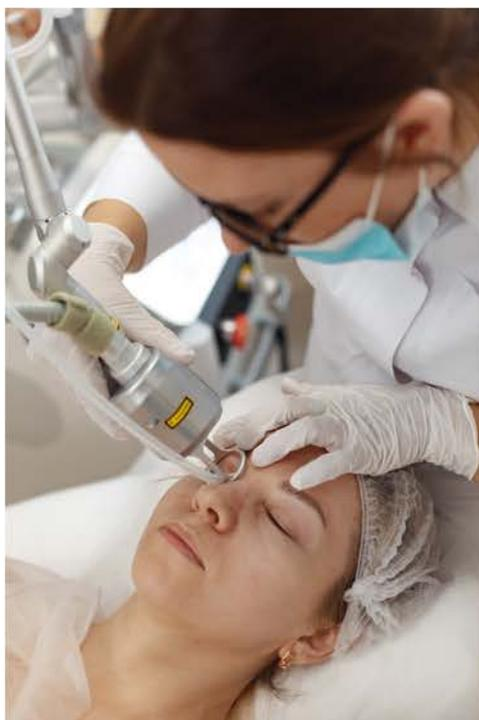

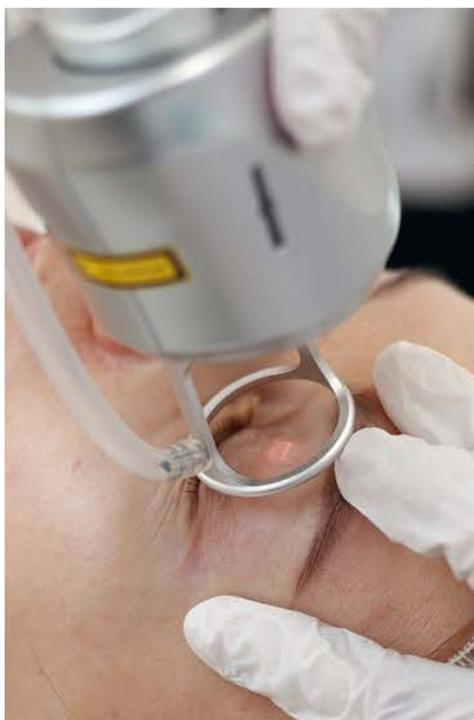

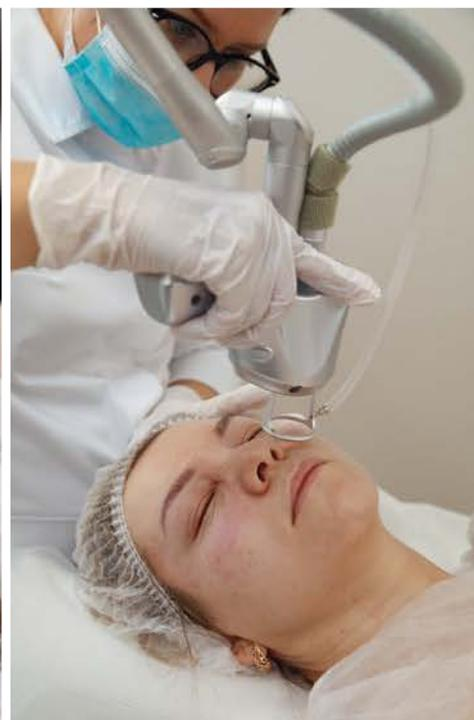

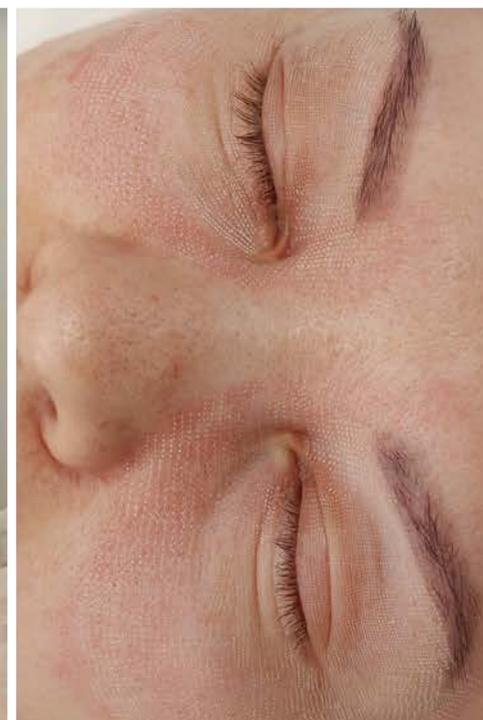

BEAUTY SYSTEMS

ПРОФЕССИОНАЛЬНОЕ МЕДИЦИНСКОЕ ОБОРУДОВАНИЕ



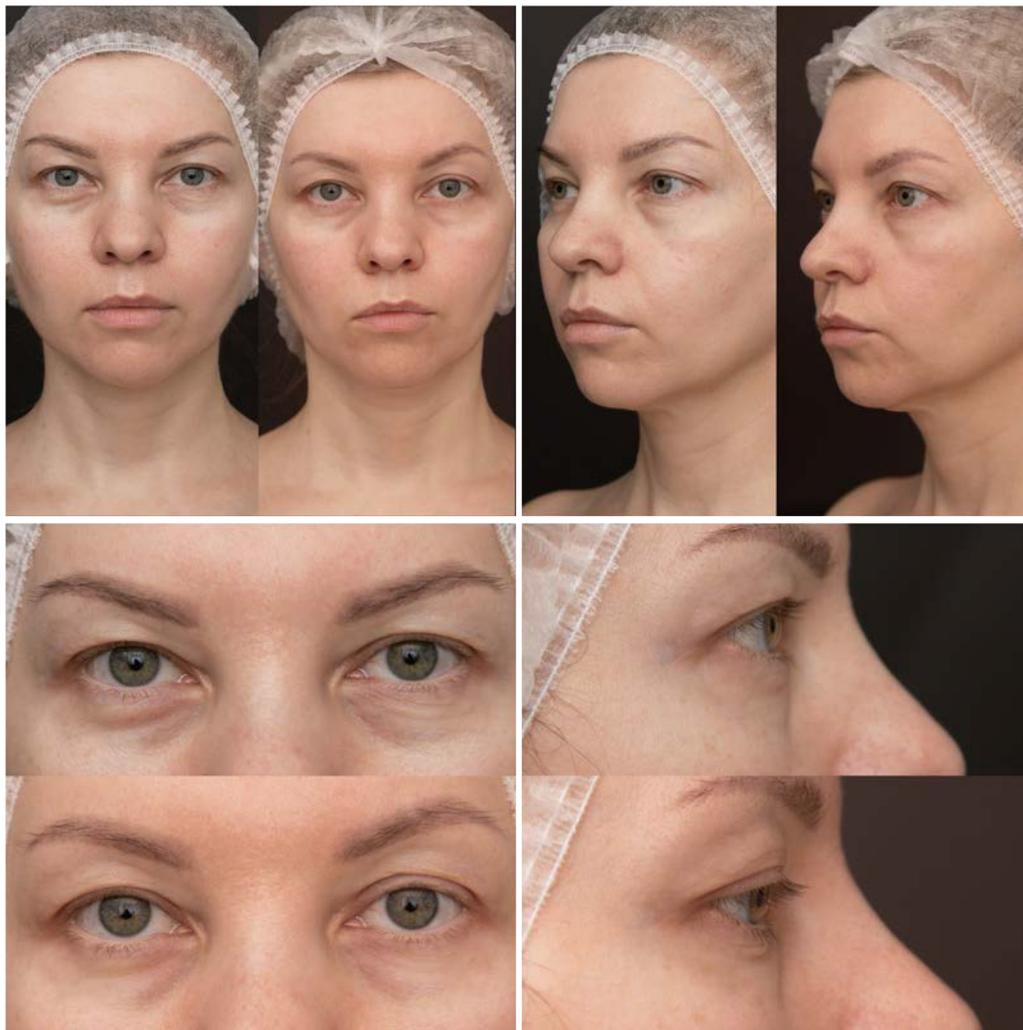

Результат после процедуры через месяц:

- улучшение рельефа кожи;
- уменьшение выраженности складки на нижнем веке;
- сокращение морщин;
- осветление кожи.



BEAUTY SYSTEMS

ПРОФЕССИОНАЛЬНОЕ МЕДИЦИНСКОЕ ОБОРУДОВАНИЕ



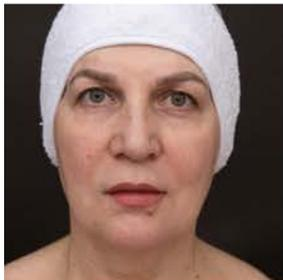

Пациент:

женщина, 58 лет

Процедура:

лазерное омоложение век с эффектом блефаропластики



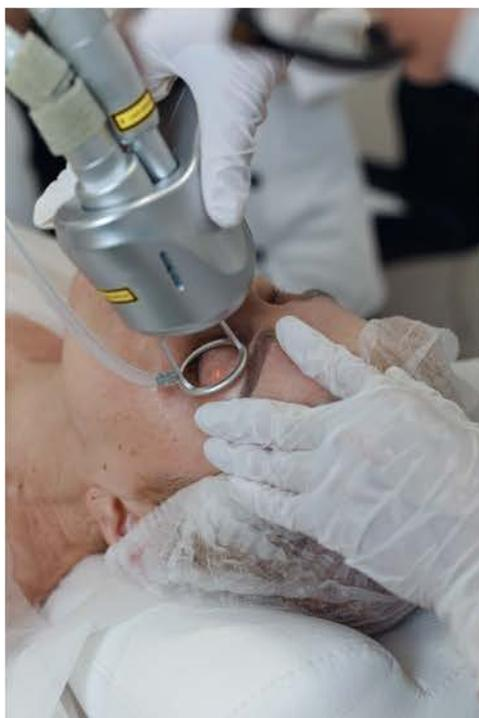

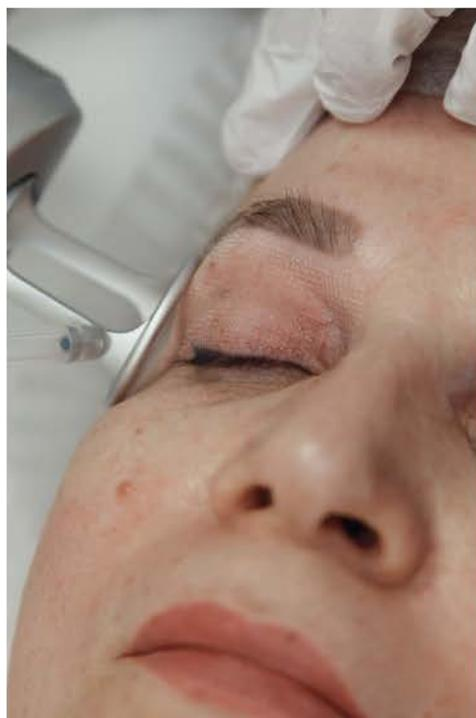

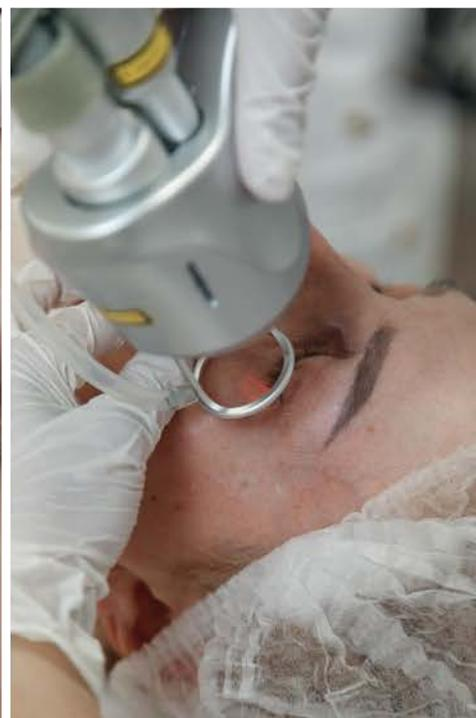

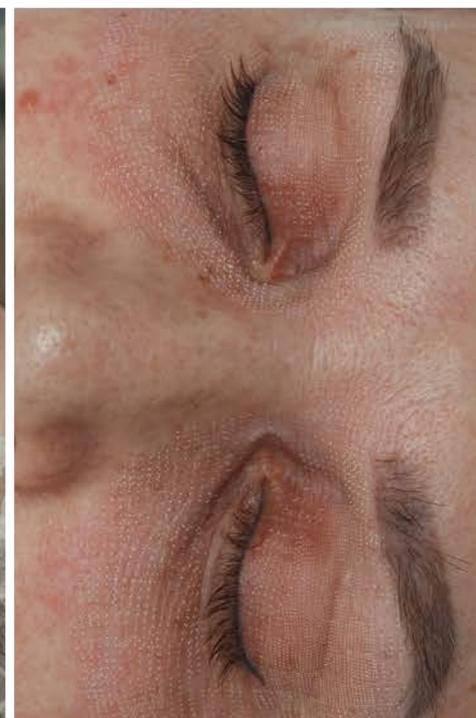

BEAUTY SYSTEMS

ПРОФЕССИОНАЛЬНОЕ МЕДИЦИНСКОЕ ОБОРУДОВАНИЕ



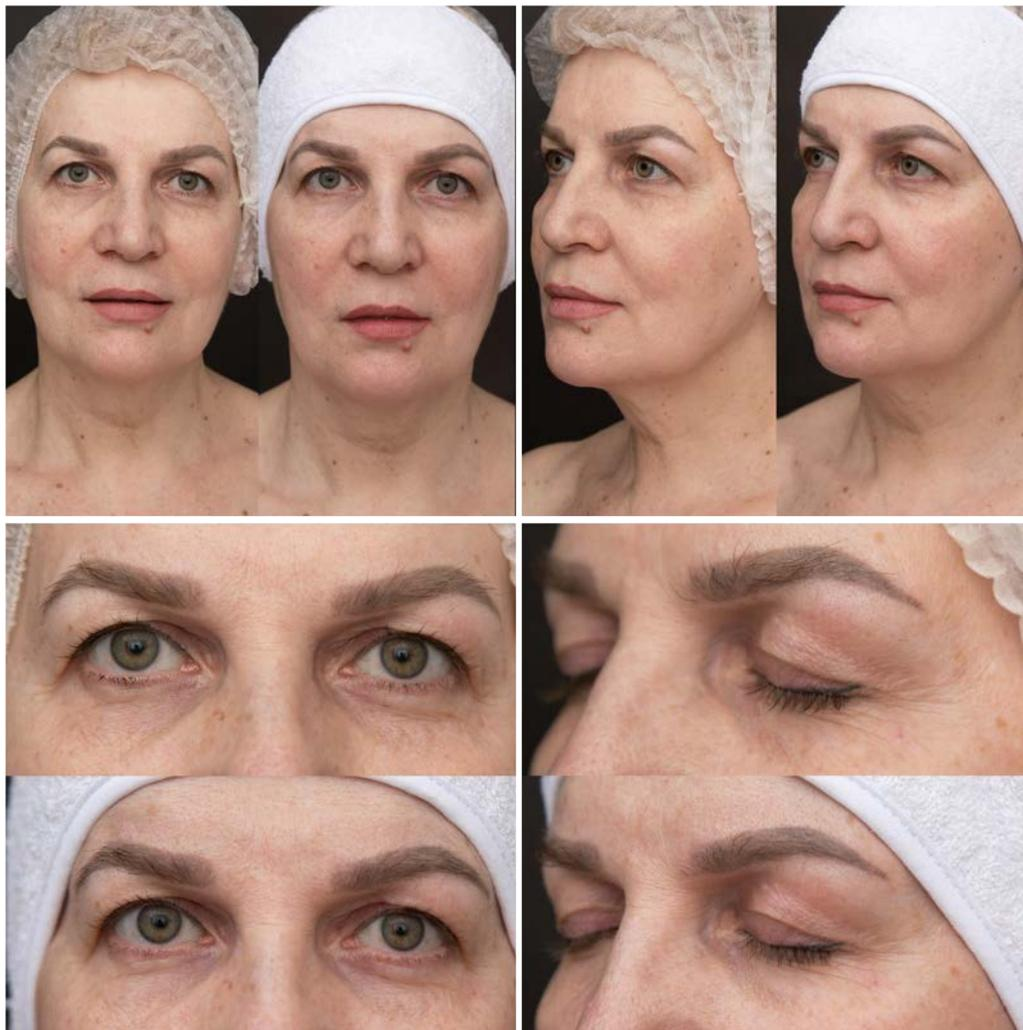

Результат после процедуры через месяц:

- улучшение рельефа кожи;
- уменьшение выраженности складки на нижнем веке;
- сокращение морщин;
- осветление кожи.





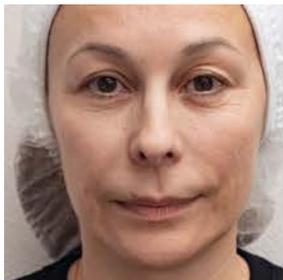

Пациент:

женщина, 50 лет

Процедура:

послойная коррекция периорбитальной области*

*Нехирургическая блефаропластика нижних век.

Протокол сочетанного послойного применения филлеров Sofiderm, нитей DG Lift и лазерного фракционного воздействия на аппарате CO2 Dermaxel в одну процедуру.





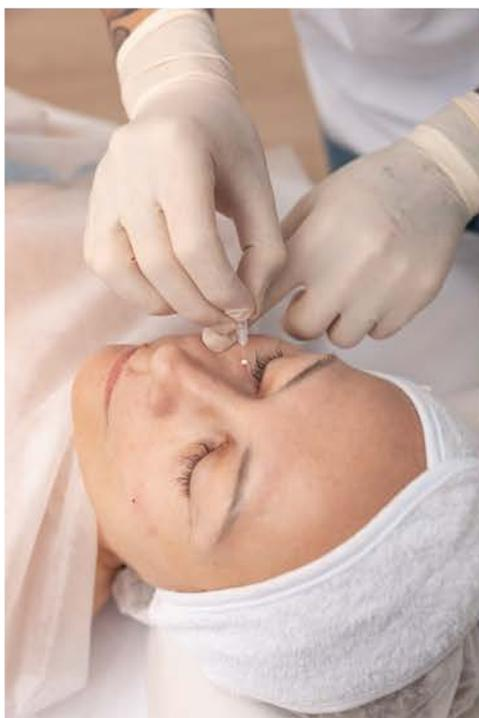

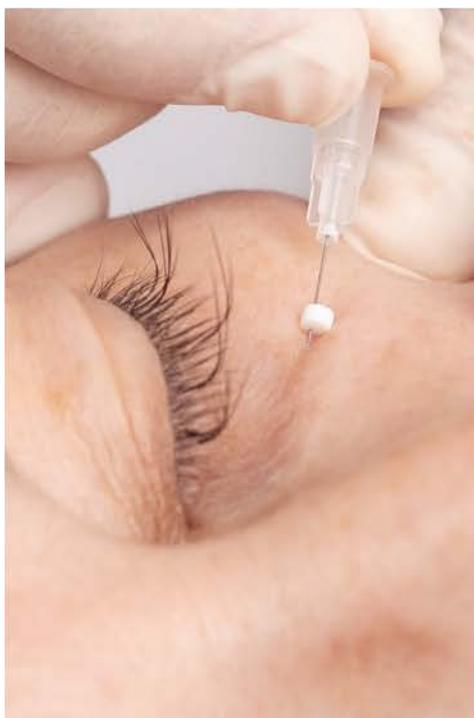

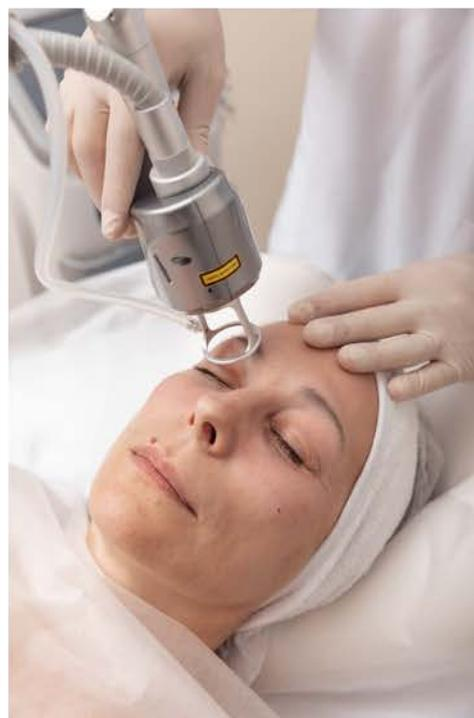

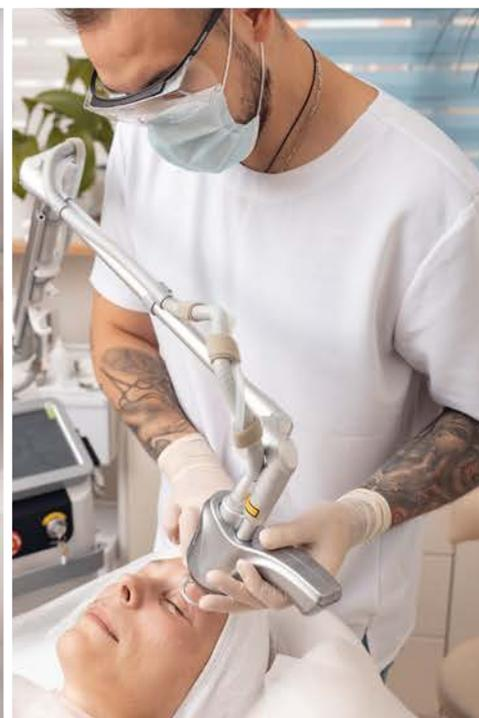

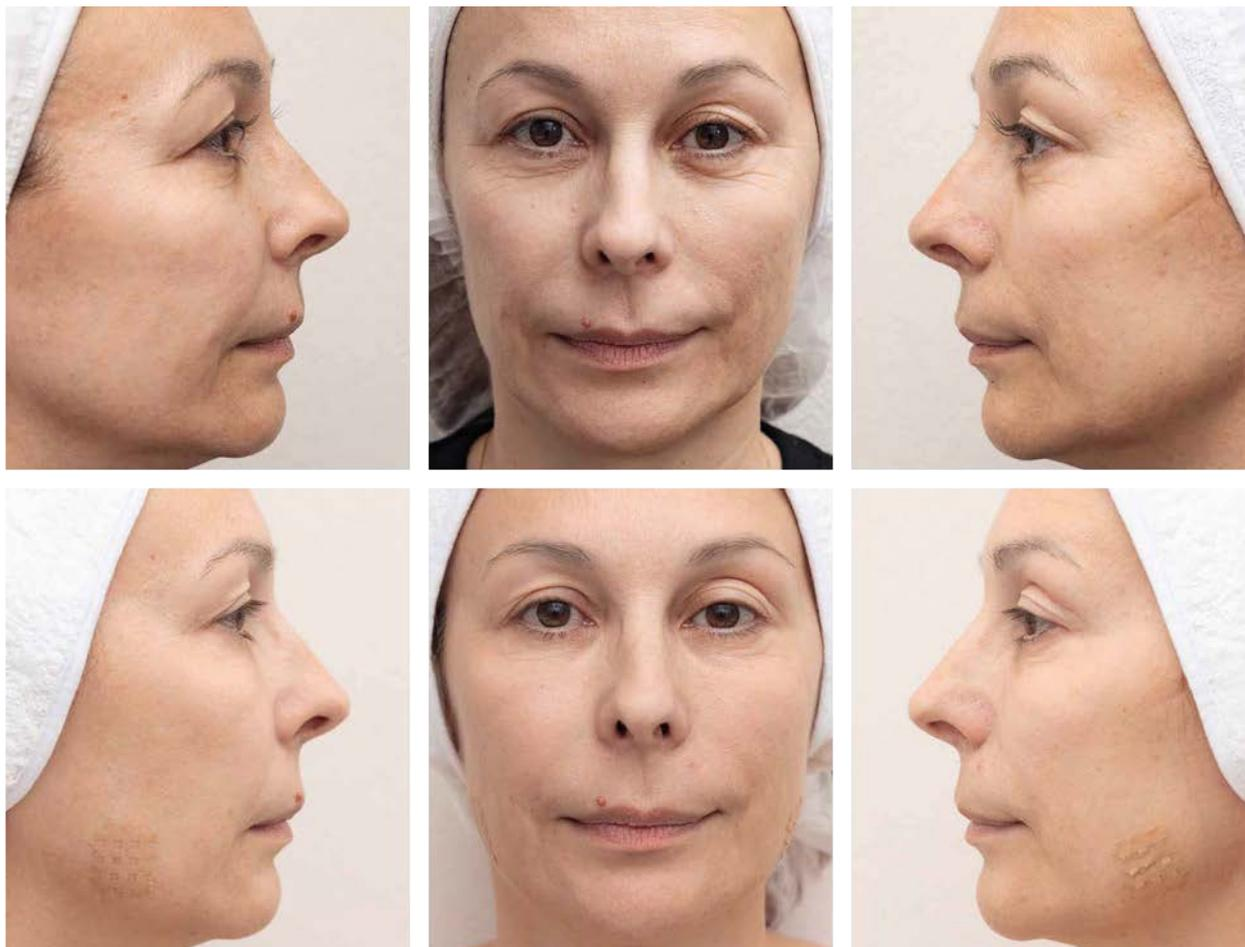

Результат после процедуры через две недели:

- уменьшение латеральных статических морщин;
- уменьшение мелкоморщинистой сетки на нижнем веке;
- уплотнение кожного лоскута;
- сглаживание носослезной борозды;
- уменьшение тёмных кругов под глазами, «свежий» взгляд.



По этой ссылке/qr-коду
Черников Илья Радиславович
делится своей уникальной методикой,
подробно рассказывает о каждом этапе
и демонстрирует результаты.





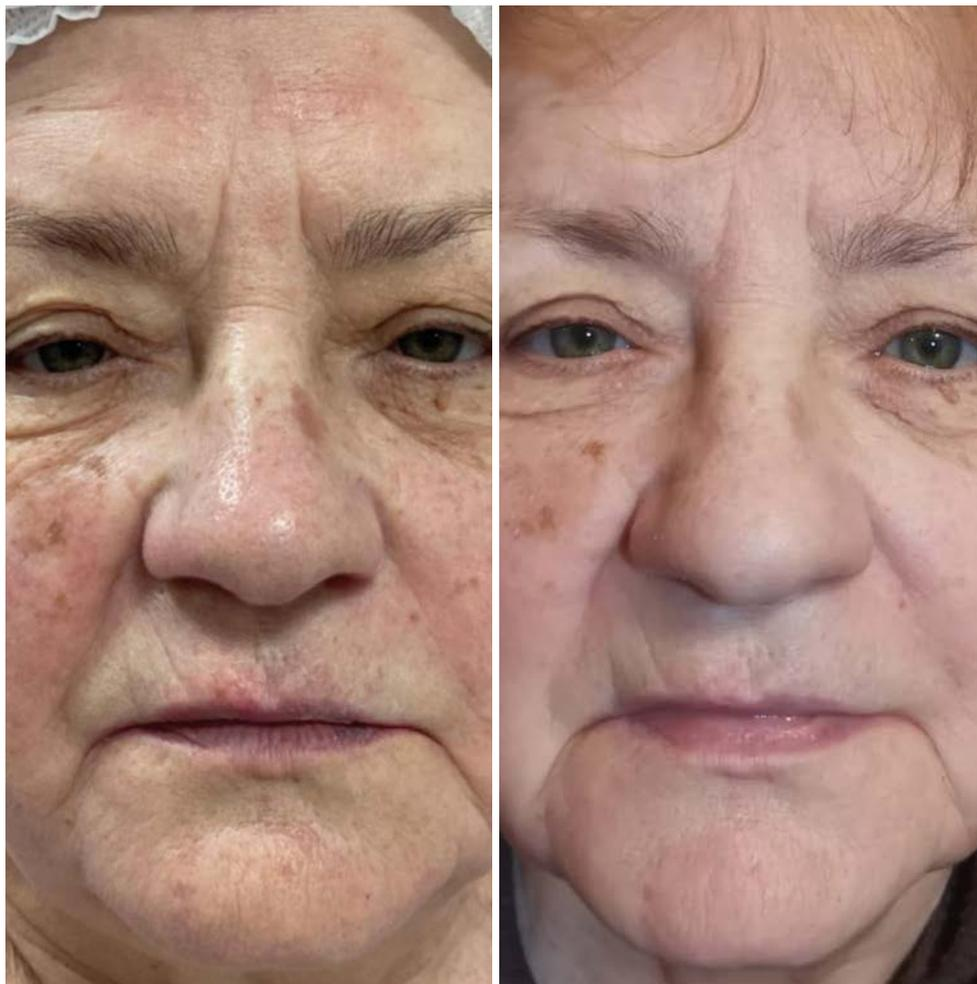

Пациент:

женщина, 70 лет

Процедура:

лазерный пилинг

Результат после 1 процедуры:

- увлажнение и придание свежести коже;
- уменьшение пигментных пятен;
- повышение упругости и эластичности.



ЛАЗЕРНОЕ УДАЛЕНИЕ НОВООБРАЗОВАНИЙ

CO₂ лазером DERMAXEL

BEAUTY SYSTEMS

ПРОФЕССИОНАЛЬНОЕ МЕДИЦИНСКОЕ ОБОРУДОВАНИЕ



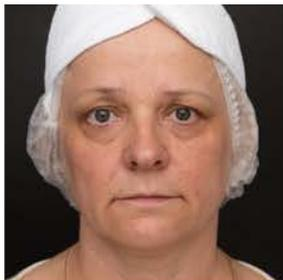

Пациент:

женщина, 62 года

Процедура:

лазерное удаление ксантелазмы на глазу



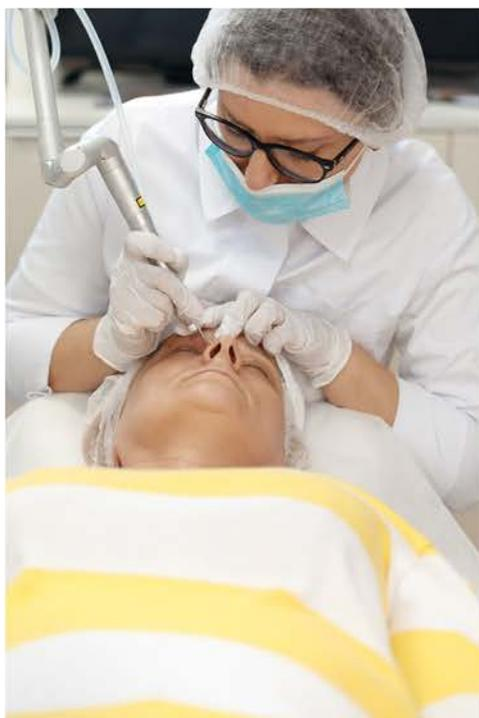

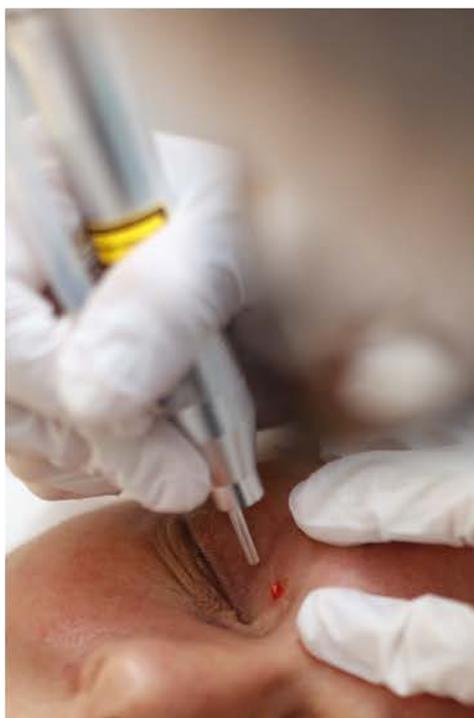

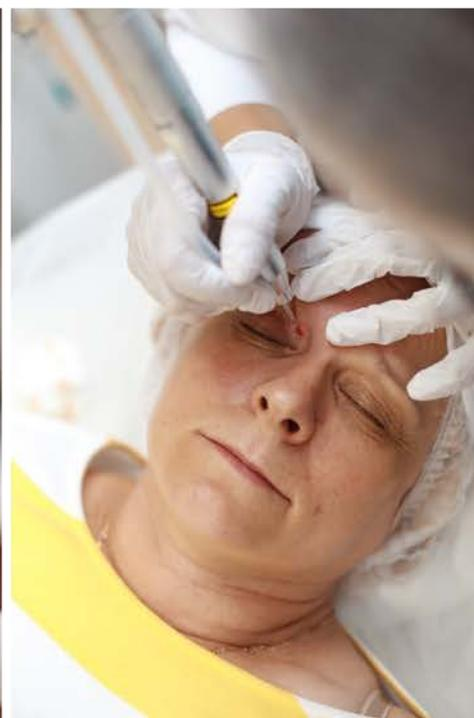

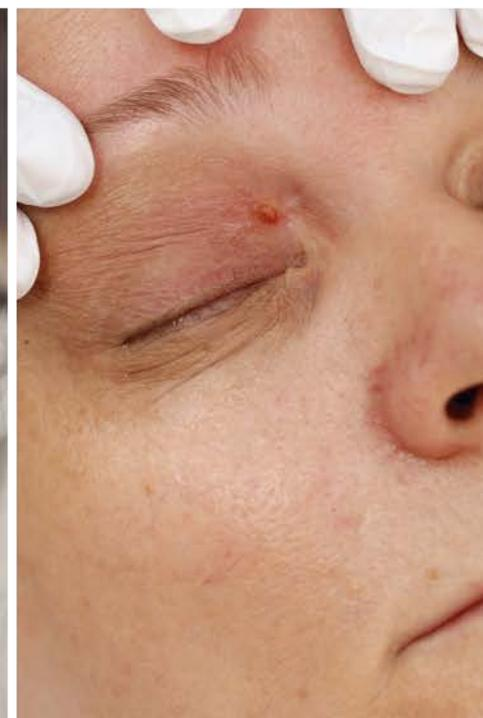

BEAUTY SYSTEMS

ПРОФЕССИОНАЛЬНОЕ МЕДИЦИНСКОЕ ОБОРУДОВАНИЕ



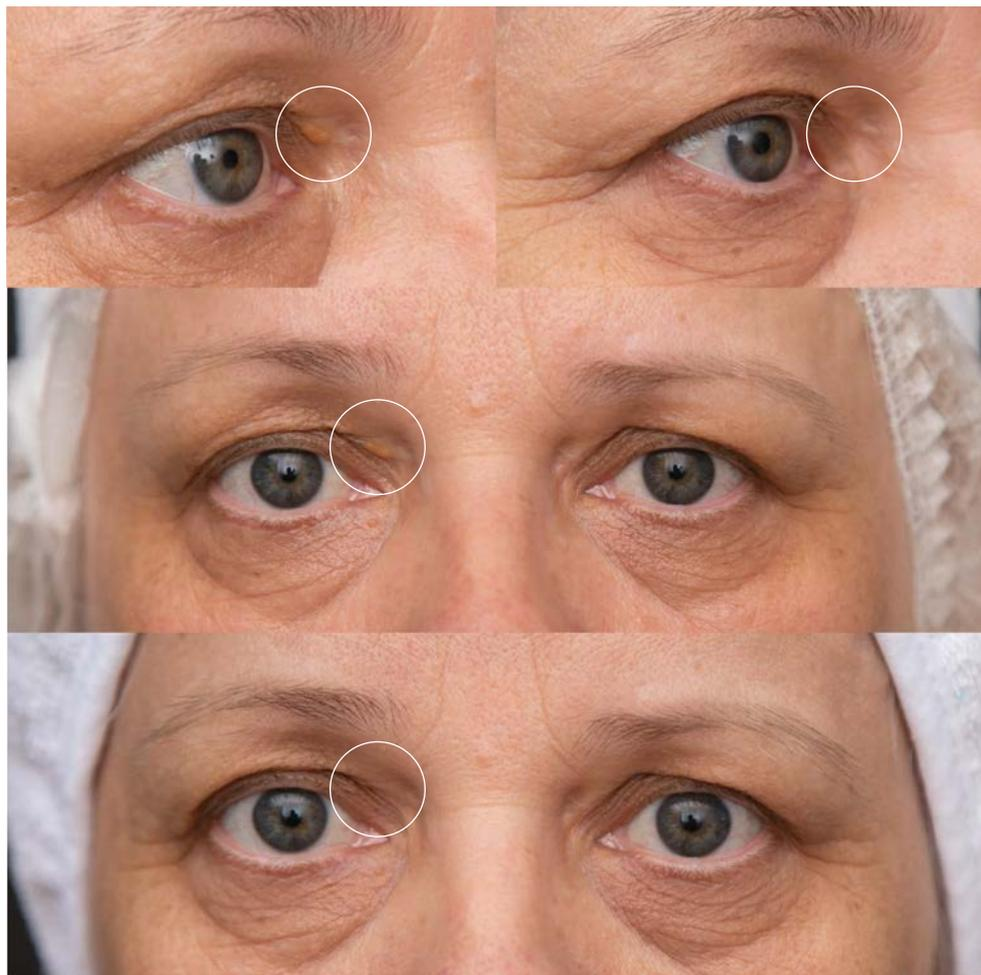

Результат после 1 процедуры через месяц:

удаление новообразования



BEAUTY SYSTEMS

ПРОФЕССИОНАЛЬНОЕ МЕДИЦИНСКОЕ ОБОРУДОВАНИЕ

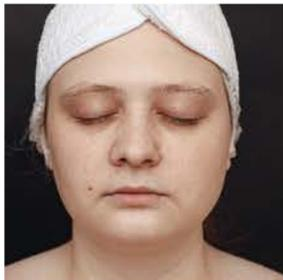

Пациент:

женщина, 29 лет

Процедура:

лазерное удаление папиллом на глазах



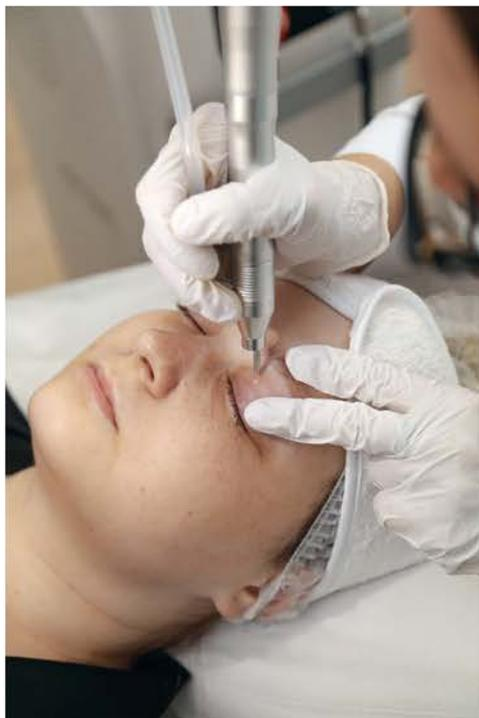

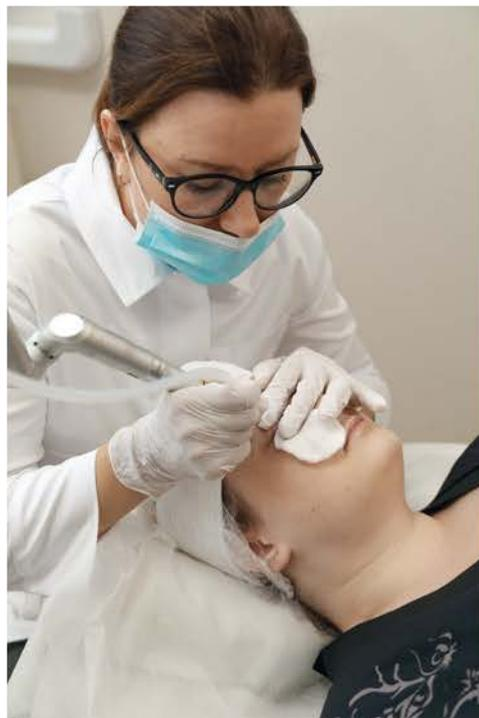

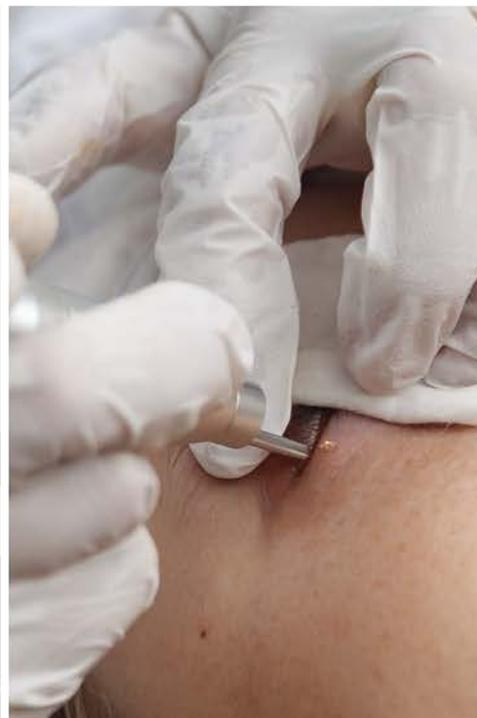

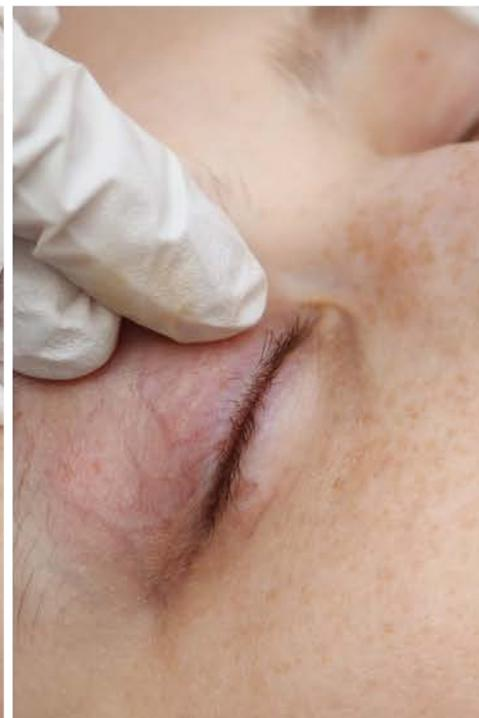

BEAUTY SYSTEMS

ПРОФЕССИОНАЛЬНОЕ МЕДИЦИНСКОЕ ОБОРУДОВАНИЕ



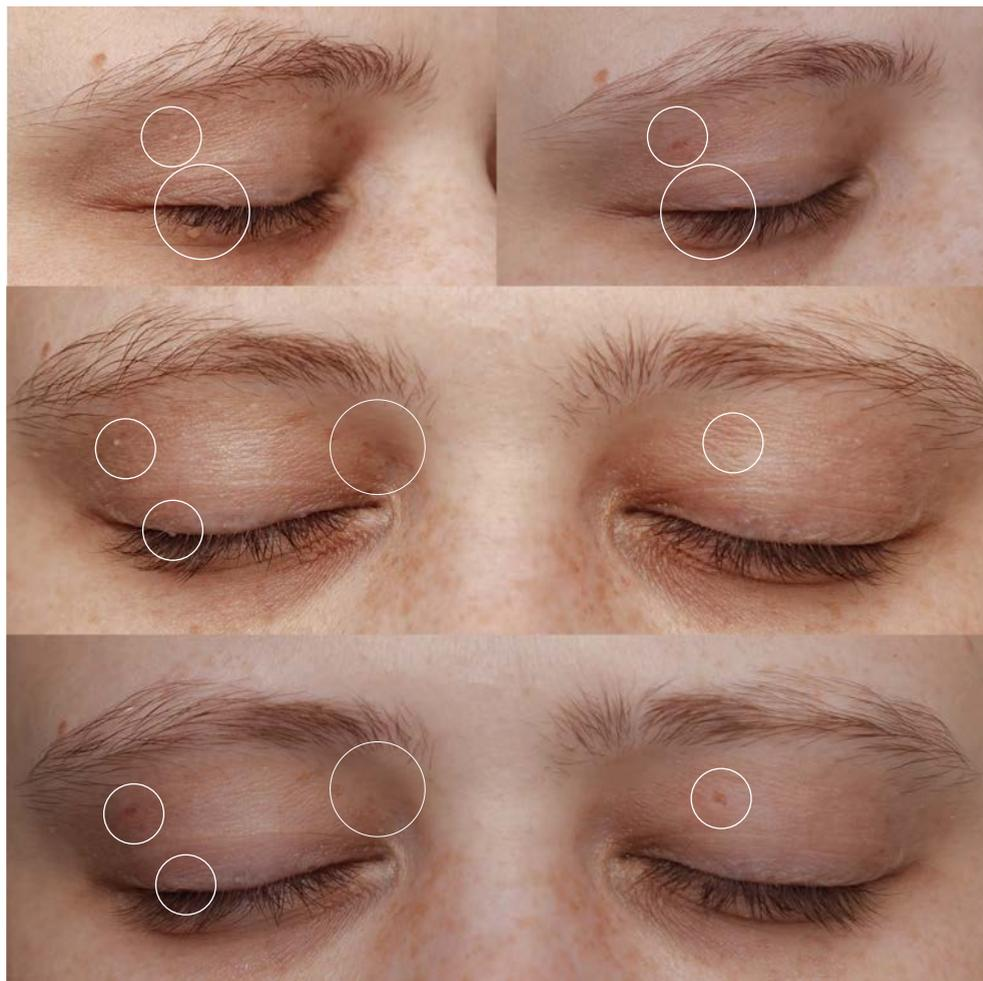

Результат сразу после процедуры:

удаление новообразования



ЛАЗЕРНОЕ ЛЕЧЕНИЕ КОЖИ

(лечение постакне и гиперпигментации)

CO₂ лазером DERMAXEL



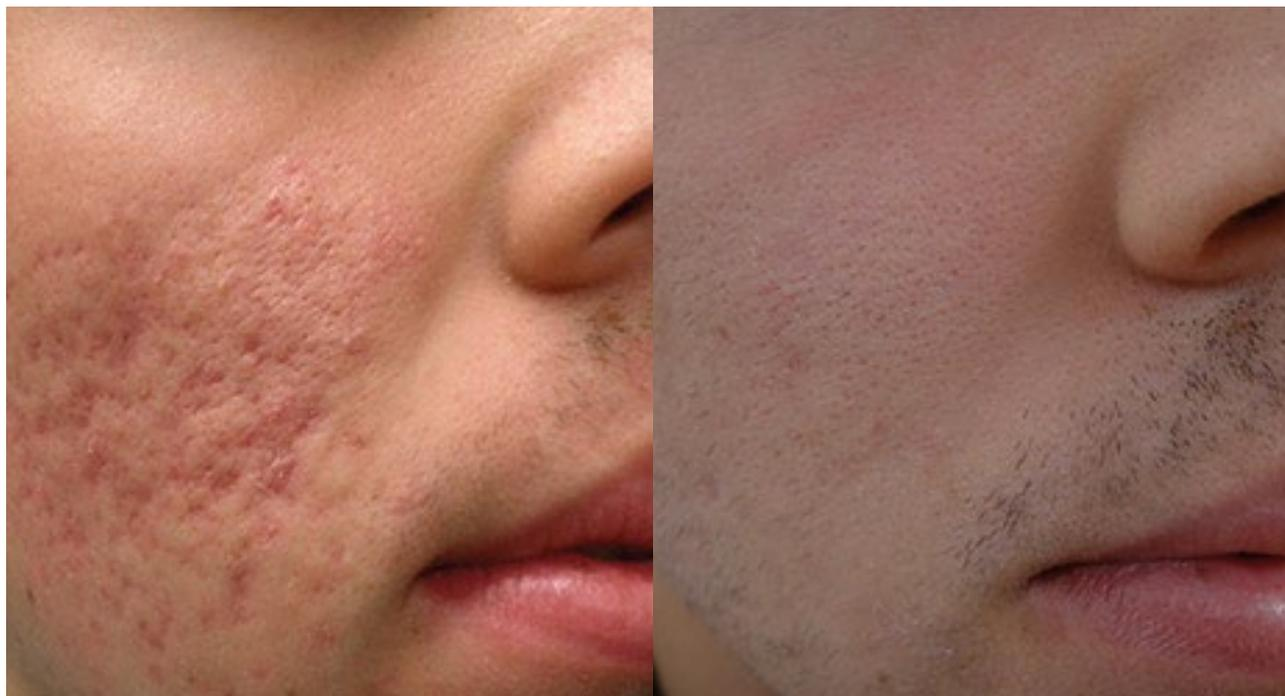

Пациент:

мужчина, 32 года

Процедура:

лазерное лечение
постакне на лице

Результат после 1 процедуры:

- устранение неглубоких рубцов и шрамов постакне;
- повышение эластичности и тонуса кожи;
- выравнивание рельефа.





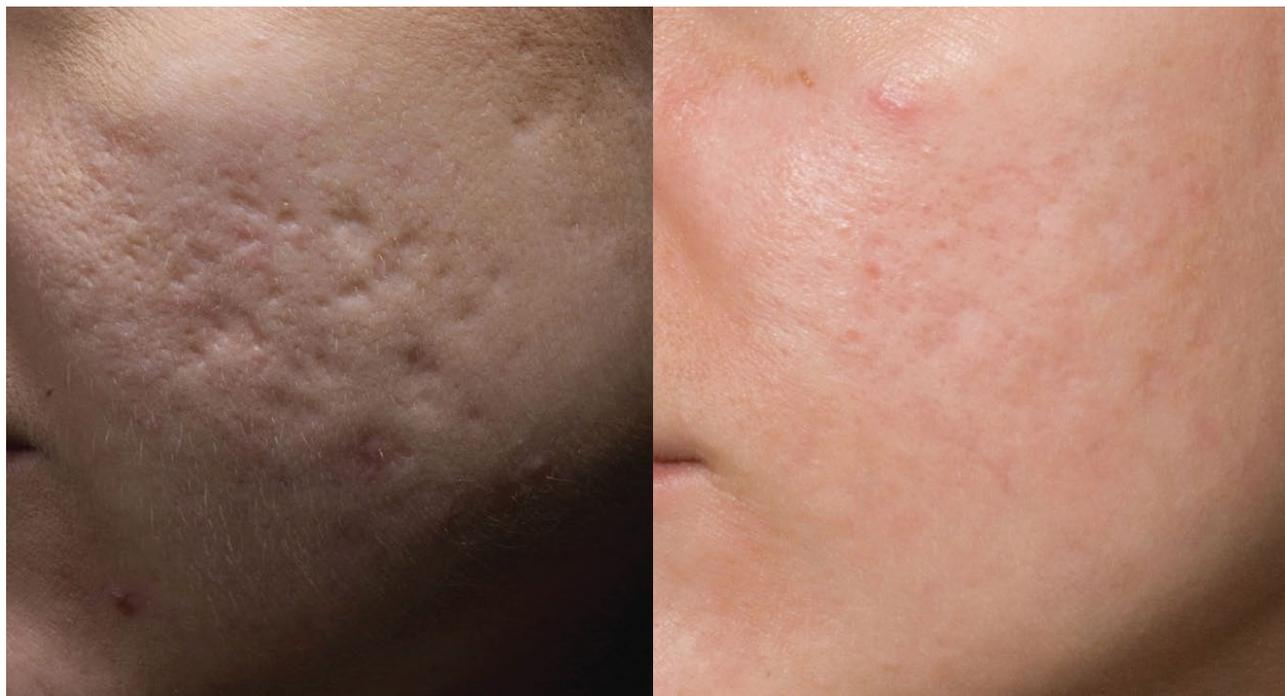

Пациент:

женщина, 28 лет

Процедура:

лазерное лечение
постакне на лице

Результат после 1 процедуры:

- устранение активного воспаления;
- выравнивание рельефа;
- улучшение цвета кожи.





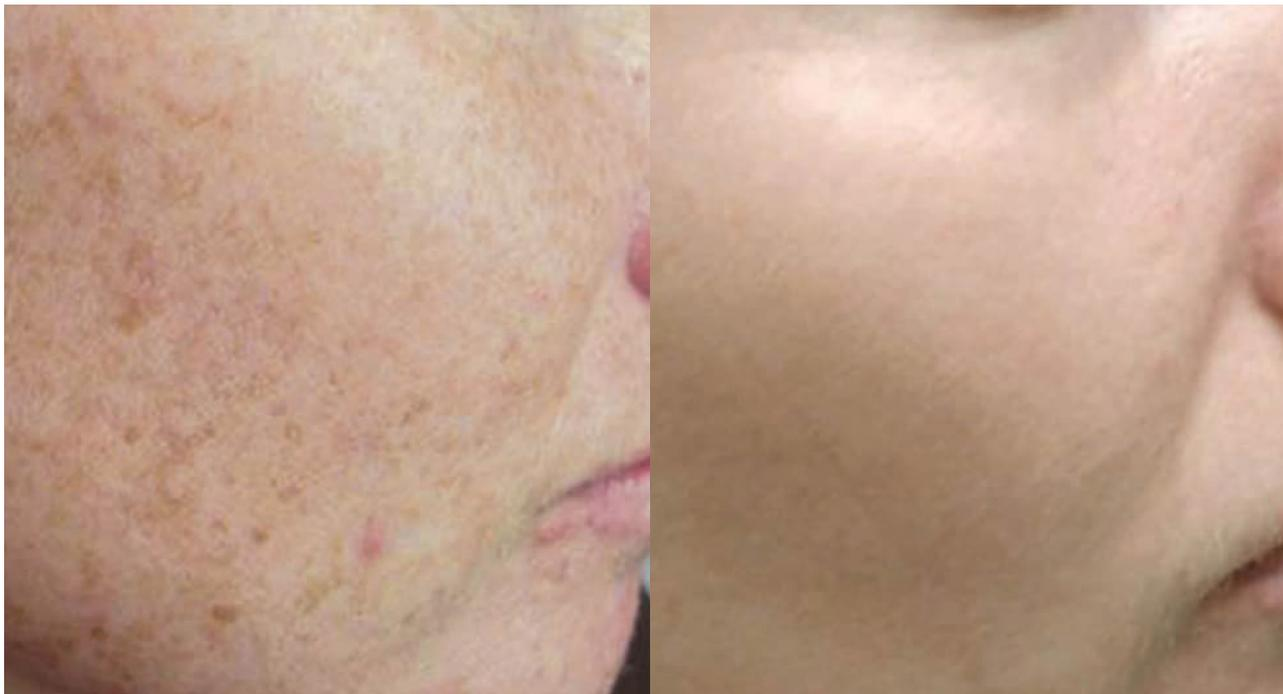

Пациент:

женщина, 28 лет

Процедура:

лазерное лечение
постакне на лице

Результат после 1 процедуры:

- улучшение качества кожи;
- омолаживающий эффект;
- нормализация цвета кожи.





ЛАЗЕРНОЕ УДАЛЕНИЕ РУБЦОВ, ШРАМОВ И РАСТЯЖЕК

CO₂ лазером DERMAXEL



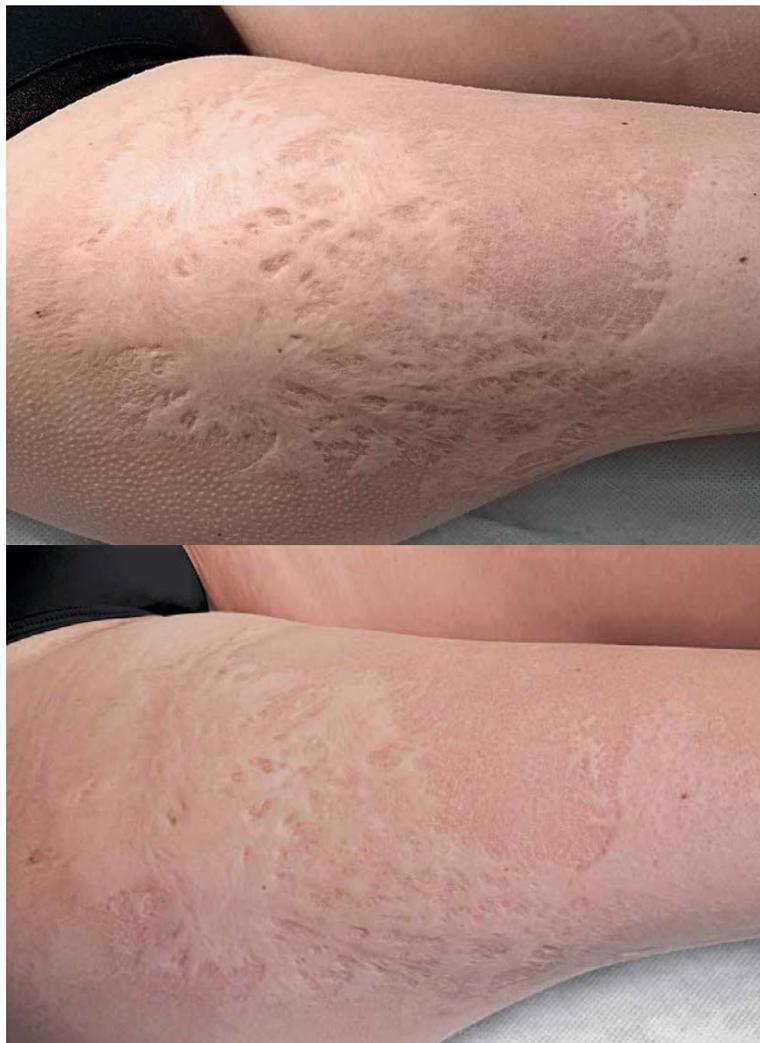

По этой ссылке/*qr*-коду можно ознакомиться с клиническим случаем и лечением, которое провела Инна Аполихина, д. м. н., профессор, врач высшей категории урогинеколог, акушер-гинеколог.



Пациент:

женщина, 35 лет

Процедура:

коррекция обширной рубцовой деформации в области правого бедра методом фракционного лазерного термолиза

Результат через 120 дней после трёх процедур:

- уменьшение площади повреждения кожи с переводом гипертрофического постожогового рубца в нормотрофический;
- сглаживание имеющихся неровностей по отношению к прилегающей неповреждённой коже;
- выравнивание рельефа, смягчение рубца, ликвидация натяжения;
- отмечен рост пушковых волос в области рубца на правом бедре.





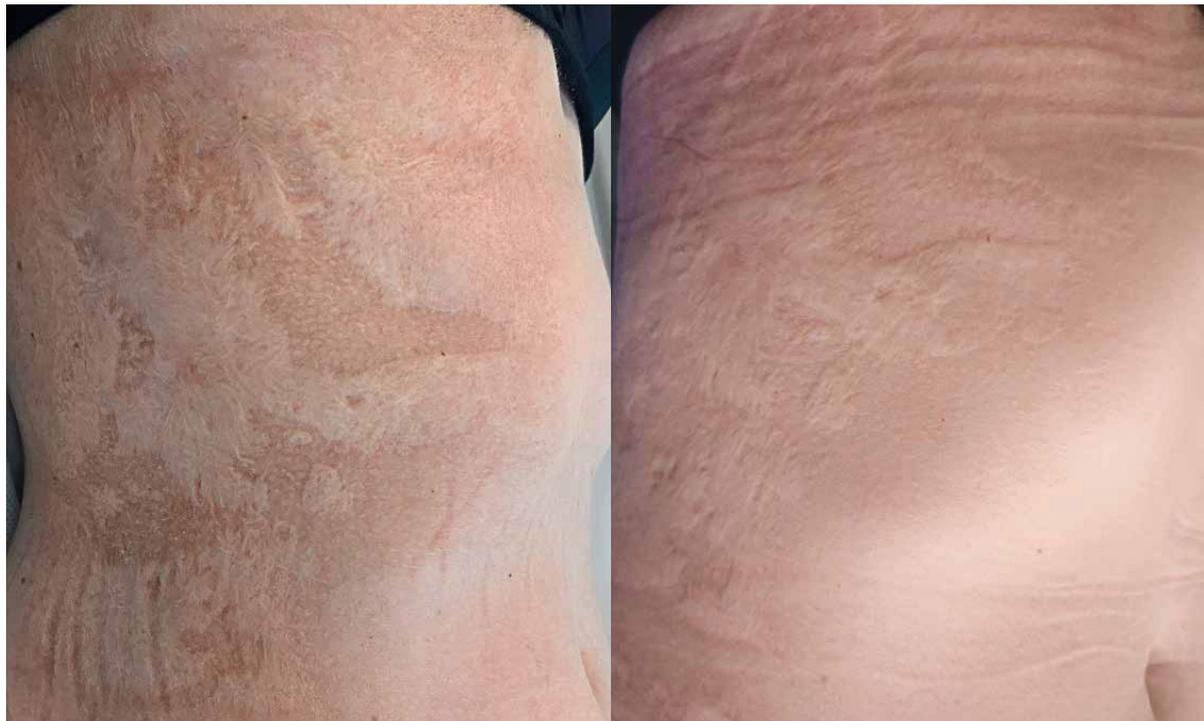

По этой ссылке/*qr-коду* можно ознакомиться с клиническим случаем и лечением, которое провела Инна Аполихина, д. м. н., профессор, врач высшей категории урогинеколог, акушер-гинеколог.

Пациент:

женщина, 35 лет

Процедура:

коррекция обширной рубцовой деформации в области живота методом фракционного лазерного термолиза

Результат через 120 дней после трёх процедур:

- уменьшение площади повреждения кожи с переводом гипертрофического постожогового рубца в нормотрофический;
- сглаживание имеющихся неровностей по отношению к прилегающей неповреждённой коже;
- выравнивание рельефа, смягчение рубца, ликвидация натяжения.



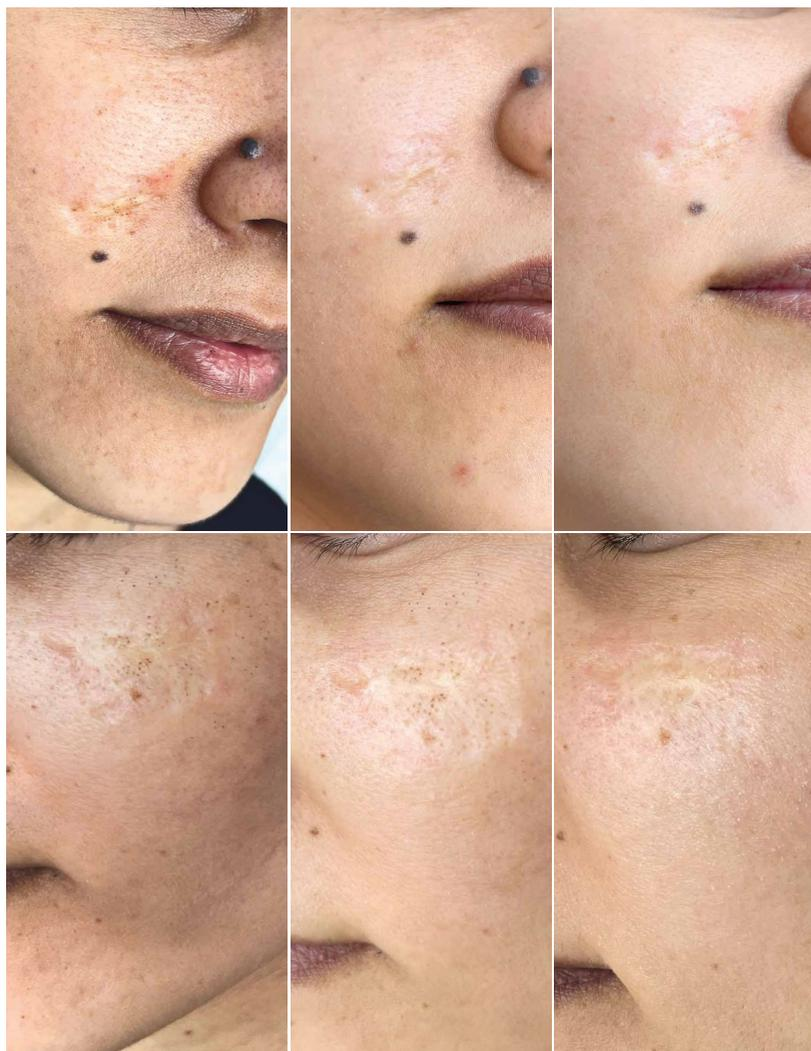

По этой ссылке/qr-коду можно ознакомиться с клиническим случаем и лечением атрофических рубцов, которое провела Александра Гасанова, врач-косметолог из Санкт-Петербурга.



Пациент:

женщина, 26 лет

Процедура:

сочетанная методика применения фракционного лазера Dermaxel и PRP-терапии для коррекции атрофических рубцов

Результат через 12 дней/38 дней после процедуры:

- уменьшение глубины рубца в два раза;
- изменение цвета рубца;
- видимое уменьшение количества стрии;
- короткий период реабилитации, отсутствие осложнений.





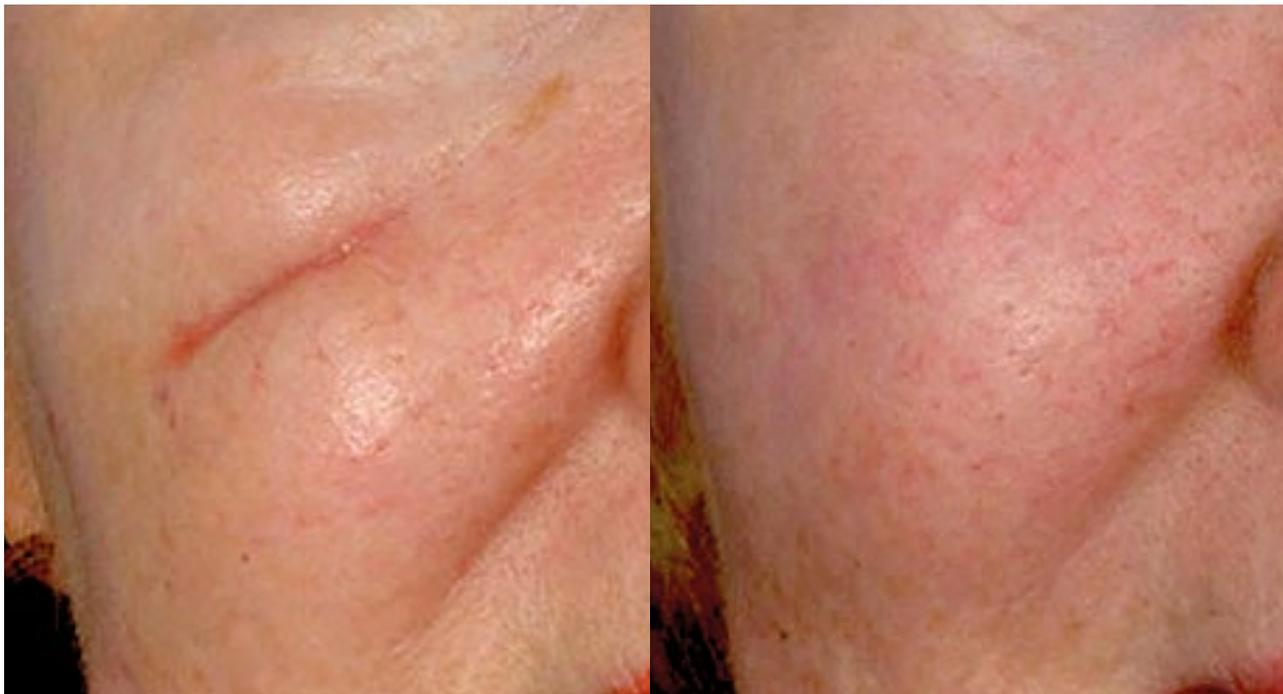

Пациент:

женщина, 36 лет

Процедура:

лазерное удаление шрама
на лице

Результат после процедуры:

- устранение рубца;
- улучшение цвета и рельефа кожи.





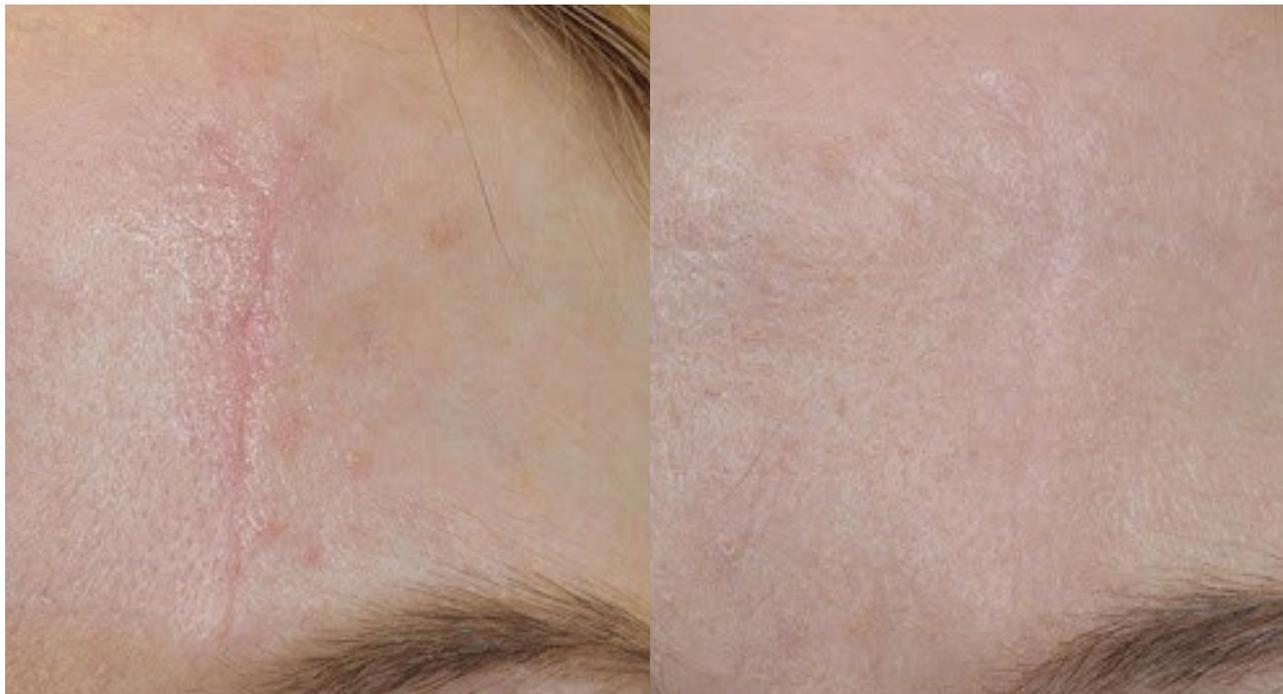

Пациент:

женщина, 31 год

Процедура:

лазерное удаление шрама
на лице

Результат после процедуры:

- выравнивание рельефа кожи;
- улучшение качества кожи.





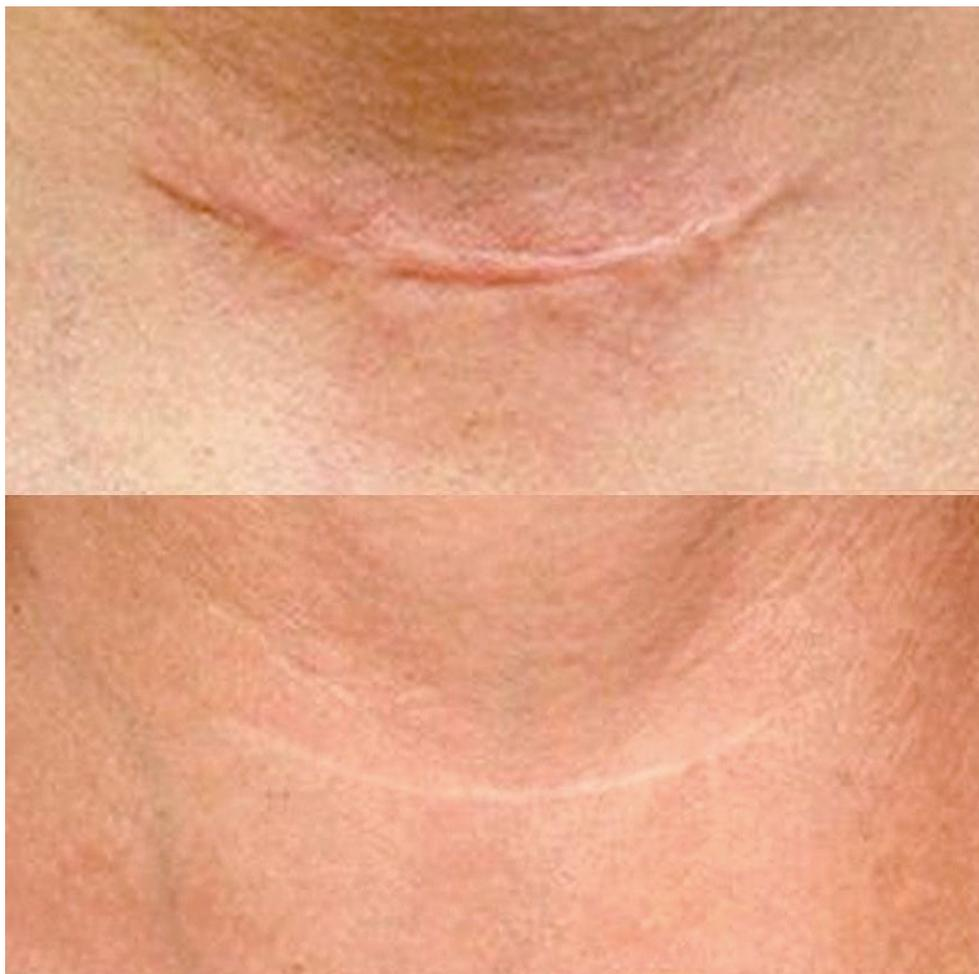

Пациент:

женщина, 45 лет

Процедура:

лазерное удаление
шрама на шее

Результат после процедуры:

- разглаживание кожи;
- выравнивание рельефа кожи;
- улучшение качества кожи.





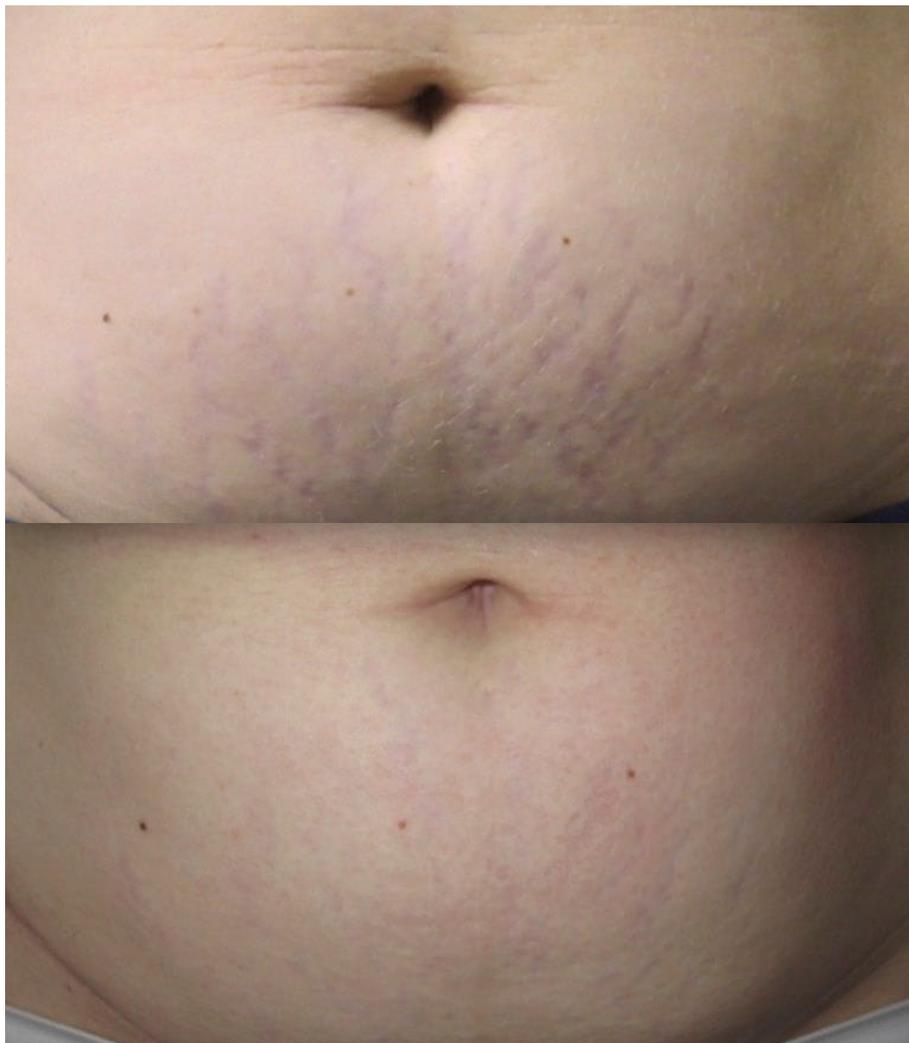

Пациент:

женщина, 42 года

Процедура:

лазерное удаление
растяжек на животе

Результат после процедуры:

- уменьшение дряблости кожи;
- выравнивание рельефа кожи;
- сокращение видимых проявлений растяжек;
- сокращение кожного лоскута.





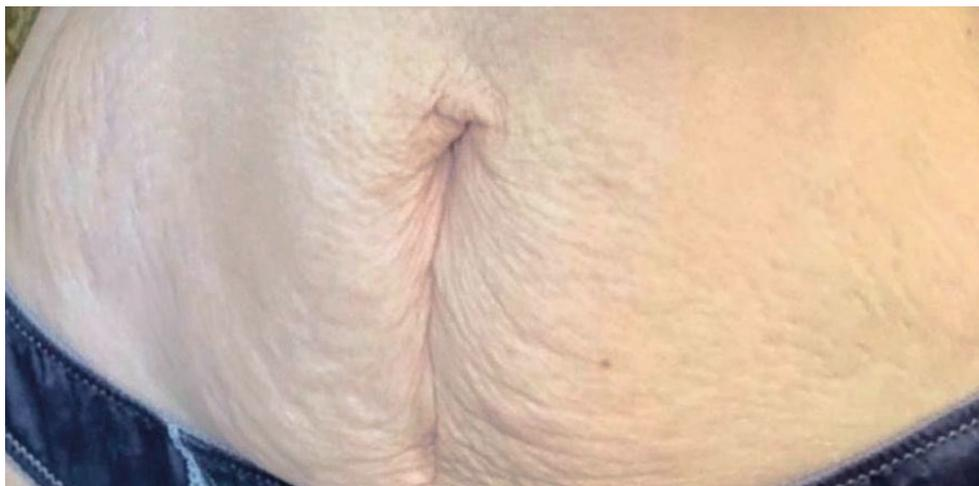

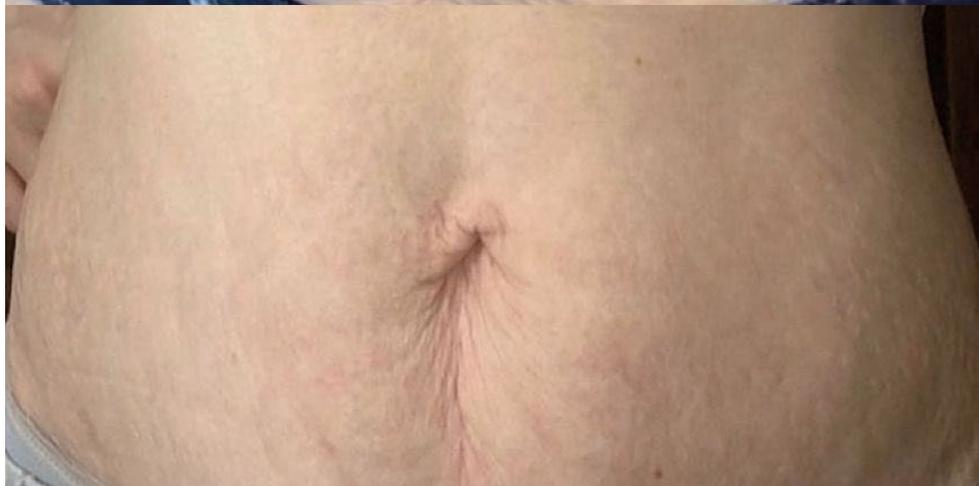

Пациент:

женщина, 42 года

Процедура:

лазерное удаление
растяжек на животе

Результат после процедуры:

- улучшение качества кожи;
- уменьшение дряблости кожи;
- сокращение кожного лоскута.





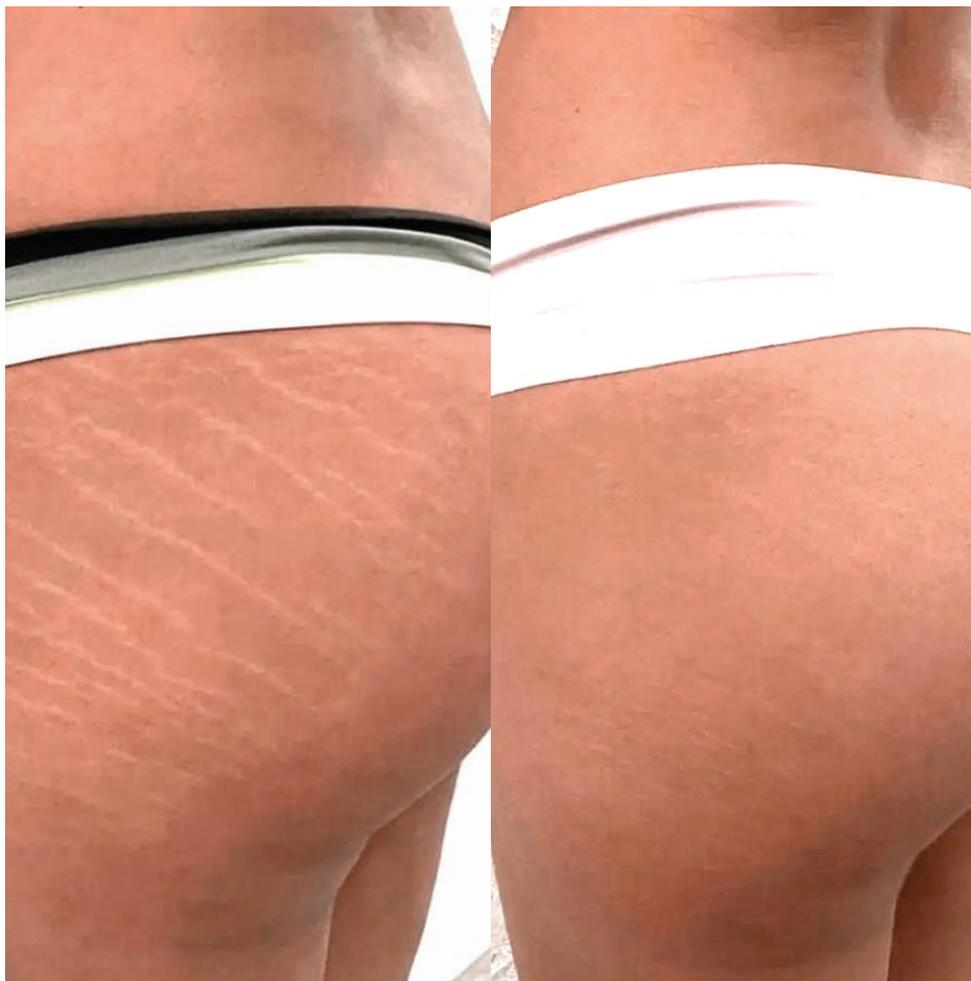

Пациент:

женщина, 36 лет

Процедура:

лазерное удаление растяжек на ногах

Результат после процедуры:

- выравнивание рельефа;
- сокращение видимых проявлений растяжек;
- улучшение качества кожи.





ИНТИМНОЕ ОМОЛОЖЕНИЕ

CO₂ лазером DERMAXEL



Пациент:

женщина, 32 года

Жалобы:

сухость в области вульвы, натирание одеждой малых половых губ, гипертрофия малых половых губ и дряблость больших половых губ, потеря мочи при чихании, кашле и смехе, недостаточность увлажнения и болезненность при интимной близости

Процедура:

комплексное вульвовагинальное омоложение (сочетанное применение CO2 лазера Dermaxel с дермальными наполнителями на основе ретикулированной гиалуроновой кислоты)





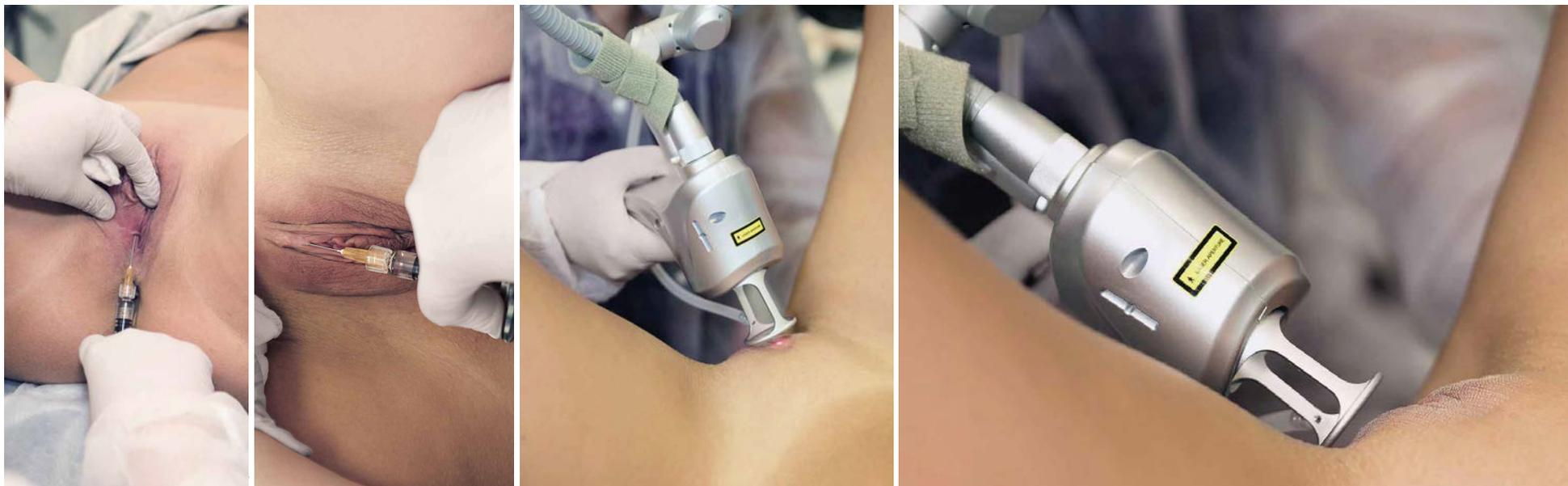

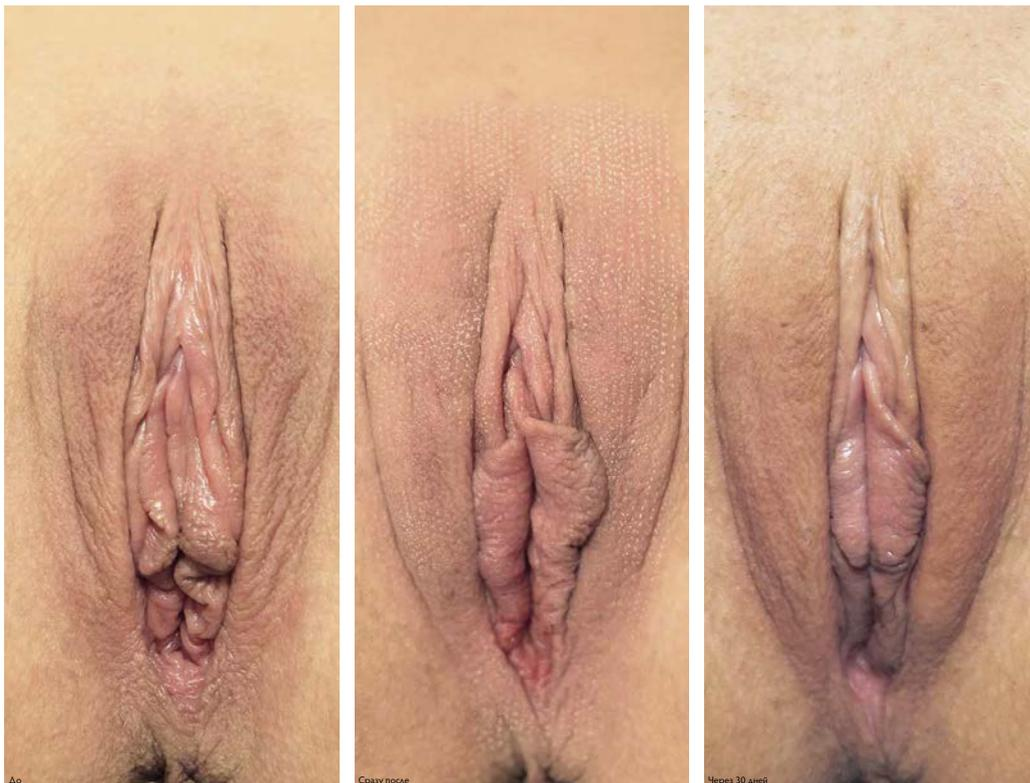

Результат после процедуры:

1. Эстетический результат — появление тургора и объёма больших половых губ (наступил сразу же после процедуры).
2. Клинический результат — увлажнённость кожи вульвы и влагалища (отмечается на пятые сутки), к концу вторых суток потеря мочи при чихании, смехе и кашле прекратилась.

По этой ссылке/*qr*-коду Григорьевская Лариса Анатольевна (врач акушер-гинеколог высшей категории) подробно описывает комбинированное применение аппаратной CO2 методики и инъекций гиалуроновой кислоты для интимного омоложения / подробно рассказывает о каждом этапе процедуры и демонстрирует результаты.





КАК ПРОХОДИТ ПРОЦЕДУРА?

наведите камеру телефона на qr-код и посмотрите видео процедур CO2 лазера Dermaxel



Лазерное удаление морщин и омоложение век (блефаропластика)



Лазерное удаление шрама (лазерная шлифовка)



Лазерное лечение постакне на лице



Лазерное омоложение верхнего века (лифтинг)



Лазерное удаление послеродовых растяжек



Лазерное удаление растяжек на груди



ООО «ТД Бьюти Системс»



Москва, Щелковское шоссе 5с1, БЦ Сокол



Единая горячая линия: 8 (800) 505 13 46

WhatsApp: 8 (977) 528 77 81

Полное описание функционала платформы DERMAXEL™



www.dermaxel.ru

